

Bs Đặng Quốc Trung -

(QNO) - Mạch bệnh nhân bị tai nạn giao thông rách tĩnh mạch chẹn mạch, mất khoảng 3 lít máu đã được Bệnh viện Đa khoa Quốc gia Nam phước thu hút cấp cứu thành công. Hiện bệnh nhân đã phục hồi và cho xuất viện.

Ngày 27.12.2020, Bệnh viện Đa khoa tỉnh Quảng Nam tiếp nhận ông N.V.T. (53 tuổi, trú tại xã Quế Thuận, huyện Quế Sơn) bị chấn thương nặng do tai nạn giao thông.

Qua thăm khám, xác định người bệnh bị chấn thương nặng kín gây choáng mất máu cấp. Ngay lập tức, các bác sĩ hội chẩn và quyết định tiến hành phẫu thuật và phẫu thuật cấp cứu cho bệnh nhân.

Trong quá trình phẫu thuật, phát hiện tổn thương chảy máu ngay tĩnh mạch chẹn mạch - là tĩnh mạch chủ trong ổ bụng, khi bị tổn thương sẽ chảy máu rất dữ dội và rất khó phát hiện và xử lý.

Ê kíp phẫu thuật gồm các bác sĩ Khoa Ngoại tiêu hóa chẹn bệnh viện quyết định khâu phục hồi tĩnh mạch chẹn mạch. Lượng máu mất ước tính khoảng 3 lít, bệnh nhân được truyền 12 đơn vị máu trong mổ. Quá trình phẫu thuật kéo dài 2 giờ. Sau phẫu thuật, bệnh nhân chuyển đến Khoa Hồi sức tích cực - chăm sóc theo dõi, sau khi bệnh nhân qua cơn nguy kịch, đã được chuyển về Khoa Ngoại tiêu hóa tiếp tục điều trị.



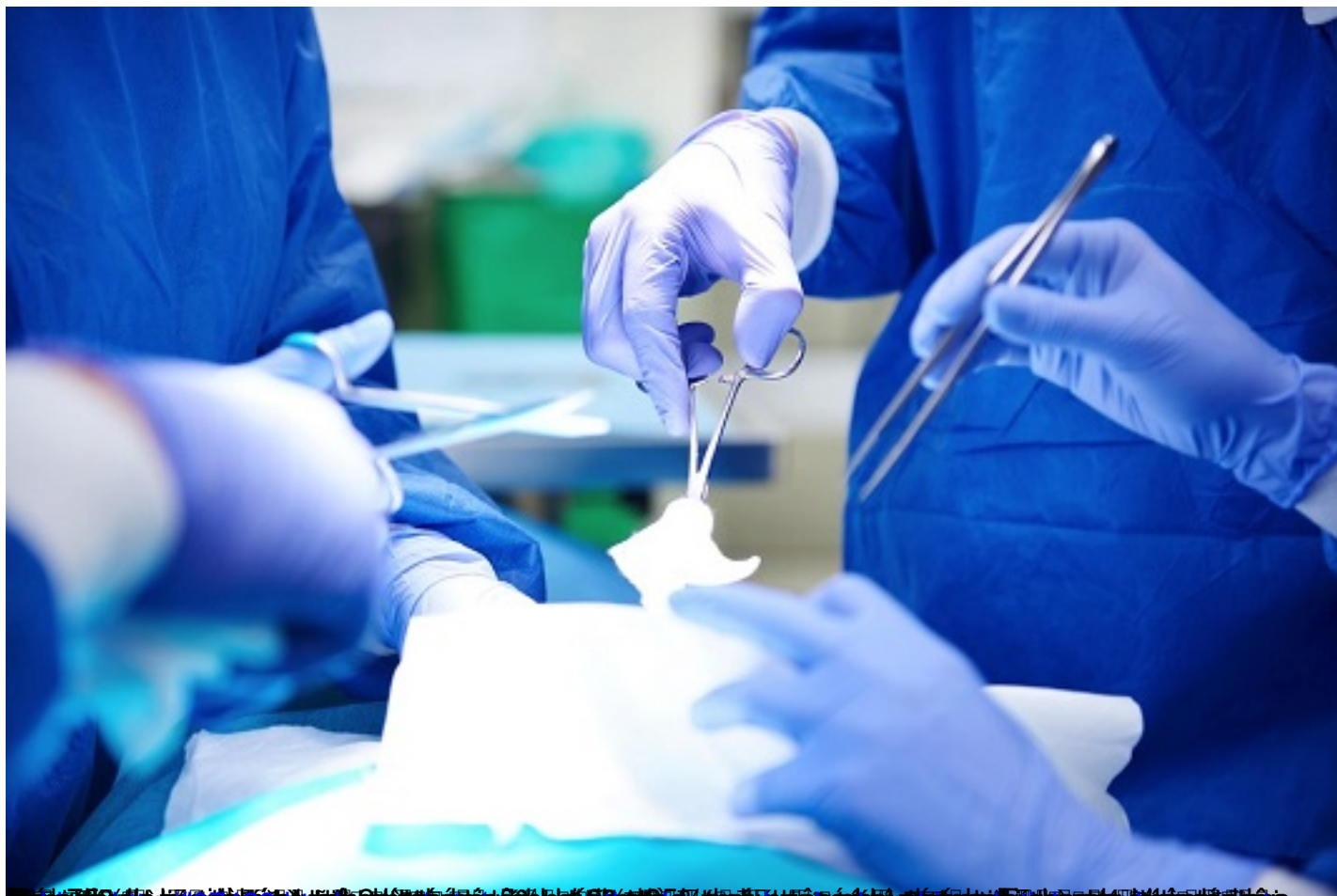

Quang cảnh cấp cứu thành công bệnh nhân bị rách tĩnh mạch chủ hạ màng tim nhồi máu