

Bs Nguyễn Thanh Tiên - Khoa Tai Mũi Họng

Vào lúc 9h36 phút ngày 19/04/2018 Trung tâm y tế Huyện Phước Sơn đã chuyển viện bệnh nhân: Hò Quế Viết 9 tuổi, cư trú tại thôn 3 xã Phước Năng, Phước Sơn, Quảng Nam, dân tộc: Giê-Triêng đến phòng khám khoa Tai – Mũi – Họng, bệnh viện đa khoa tỉnh Quảng Nam với triệu chứng chảy máu mũi sau nhiều ngày uống thuốc suôi. Qua thăm khám Bác sĩ phát hiện vết lõm trong mũi của bệnh nhi. Bác sĩ Nguyễn Thanh Tiên đã gắp ra một con đĩa lớn dài 10cm ra khỏi khoang mũi của em Hò Quế Viết. Nếu không được gắp ra kịp thời, con đĩa có thể chui sâu vào ngách bệnh, gây nguy hiểm đến tính mạng.



Can thi p k p th i d v t m i b nh nhi 9 tu i

Vi t b i Biên t p viên

Th năm, 19 Tháng 4 2018 20:24 - L n c p nh t cu i Ch nh t, 24 Tháng 6 2018 12:42



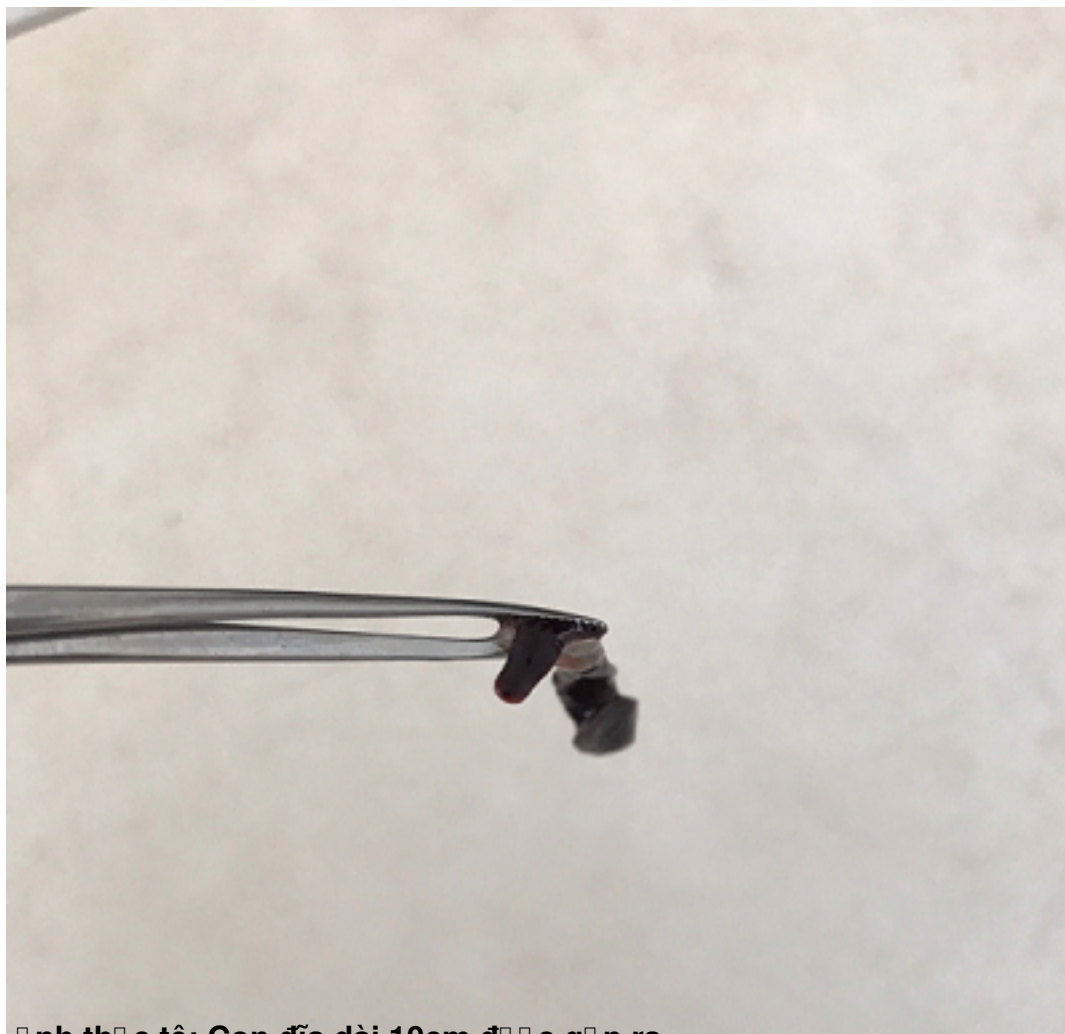

nh th c t: Con đĩa dài 10cm d c g p ra