

Bs CK1 Ngô Th Thu Th o -

H và tên b nh nh n: Ph m S.... ; Nam: 38 tu i

Đ a ch : Tam Ph c - Phú Ninh

S h s : 130722/ 37301

B nh nh n b tai n n giao thông đ c đ a vào khoa c p c u B nh vi n Đa khoa Qu ng Nam, ti p nh n lúc 03 gi 26 phút ngày 20/08/2023 trong tình tr ng l m , glasgow 13 đi m, vùng m t s ng n bi n đ ng, b m tím quanh h c m t, v t th ng ph c t p vùng trán kho ng 15 x 5 cm, l x ng s trán, nghi s h , v t th ng vùng thái đ ng- mi trên- mi d i m t (P) kho ng 3cm, v t th ng môi trên (P) nham nh xuyên th u niêm m c môi trên, đ ng kính kho ng 3 x 3 cm, v t th ng l ng l i kho ng 3 x 2 cm, v t th ng đáy hành lang x ng h m d i (T) kho ng 3 cm, l x ng h m d i, g y h ph c t p x ng h m trên 2 bên và x ng h m d i (T), di l ch nhi u, ch y máu nhi u qua các v t th ng, mũi 2 bên và đ ng g y h x ng h m m t. K t qu ch p CLVT s não: V x ng h p s vùng trán - tr n h c m t 2 bên, t máu d i màng c ng l p m ng vùng trán, t khí n i s . G y cánh l n x ng b m bên (T). G y ph c t p cung ti p gò má và thành xoang h m 2 bên. V x ng mũi và thành xoang sàng 2 bên. G y đ c x ng h m trên 2 bên. G y x ng h m d i vùng c m (T). Sau khi h i ch n Bs tr c khoa Ngo i TK- CS, Bs TMH và Bs RHM quy t đ nh chuy n ph u thu t c p c u v i ch n đoán: Đa th ng do TNGT: CTSN kín, v t th ng lóc da đ u vùng trán, v t th ng ph c t p vùng h m m t, g y ph c t p x ng h m trên Le Fort II, III + g y x ng h m d i (T), g y x ng mũi.



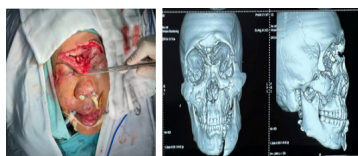

Hình ảnh Bệnh nhân và CT. scan trước phẫu thuật

[Xem ti p t i đây](#)

Vi t b i Biên t p vi n

Th ba, 05 Tháng 9 2023 17:09 - L n c p nh t cu i Th ba, 05 Tháng 9 2023 18:13
