

Viết bởi Biên tập viên

Thứ 7, 10 Tháng 8 2022 14:56 - Lần cập nhật cuối Thứ 7, 10 Tháng 8 2022 15:11

Khoa TMH -

Rạng sáng ngày 27/07/2022 Bs Nguyễn Thanh Tiên – trưởng khoa Tai Mũi Họng bệnh viện đa khoa tỉnh Quảng Nam cho biết, vết phẫu thuật tạo hình vành tai trái do tai nạn sinh hoạt.

Theo đó, bệnh nhân Z. R. Đ., 31 tuổi trú tại thị trấn P. Rao, huyện Đông Giang, tỉnh Quảng Nam đến khám với tình trạng tri giác lơ mơ và vết thủng vành tai trái đút gòn lùa, còn dính mảnh phồng da nhô ra khỏi da. Vết thủng tai nham nhem, lõm sâu và chảy máu nhiều; kèm theo vết thủng phức tạp ở chân hai bên và xây xát da vùng đầu mặt. Người nhà khai bệnh nhân bị té ngã trong tình trạng không tỉnh táo gây nhiều vết thủng nên đưa vào viện.

Viết bởi Biên tập viên

Thứ 10, 10 Tháng 8 2022 14:56 - Lần cập nhật cuối Thứ 10, 10 Tháng 8 2022 15:11



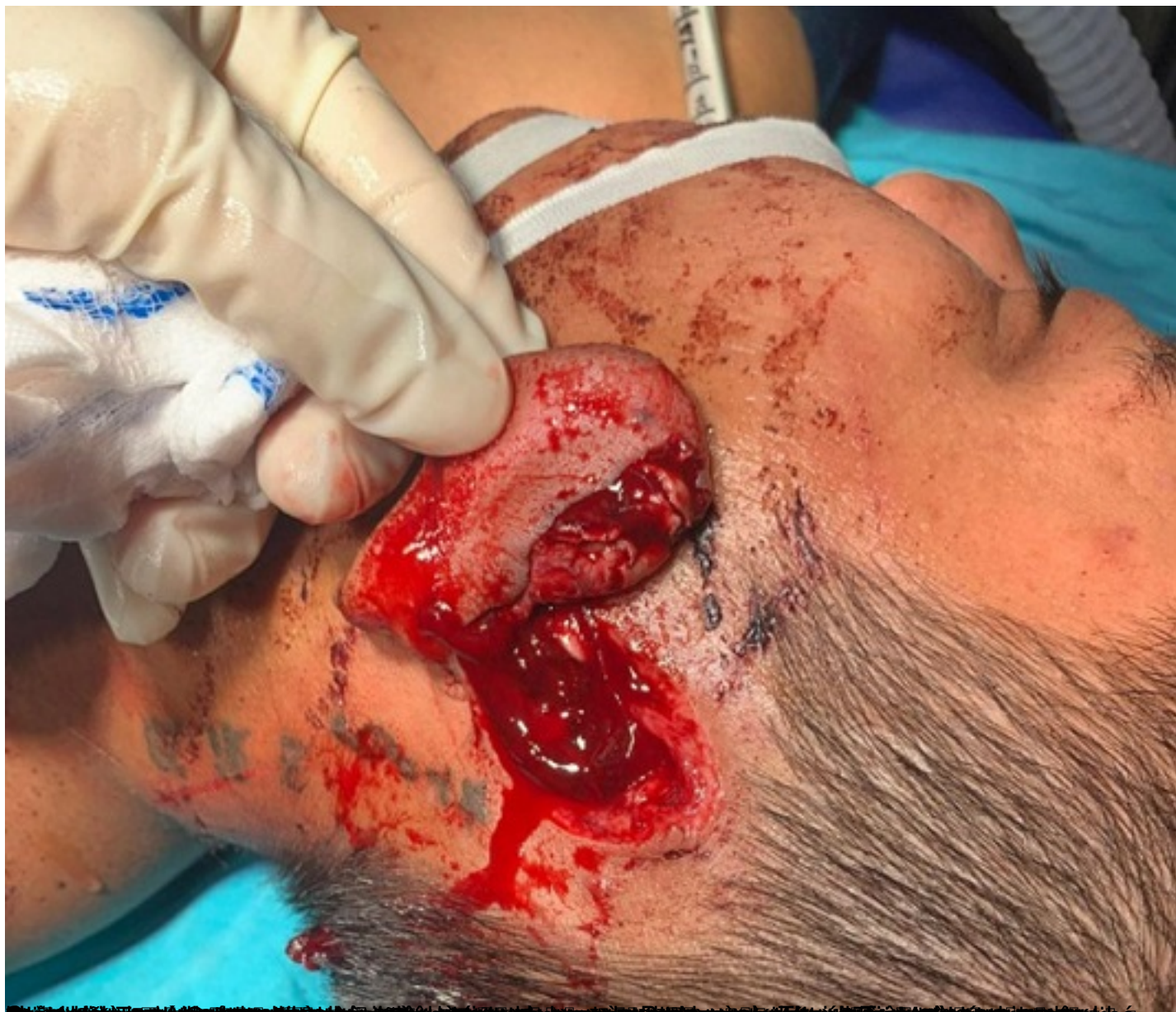

Viết bởi Biên tập viên

Thứ 10, 10 Tháng 8 2022 14:56 - Lần cập nhật cuối Thứ 10, 10 Tháng 8 2022 15:11

