

Sụn Tùng - Infonet

Nam thanh niên 22 tuổi - Quang Nam có khối u sụn vành tai rất lớn, vô cùng khó và hiếm gặp vừa được phẫu thuật thành công

Sáng 3/6, bác sĩ Nguyễn Thanh Tiên – Trưởng khoa Tai mũi họng (Bệnh viện đa khoa tỉnh Quang Nam) cho biết vừa phẫu thuật thành công một trường hợp hiếm có khối u sụn vành tai rất lớn, vô cùng khó và hiếm gặp.

Theo bác sĩ Tiên, nam bệnh nhân N.H.L. (22 tuổi, xã Trà Mai, huyện Nam Trà My) khởi phát bệnh và sưng chung với khối u sụn vành tai suốt 3,5 năm. Kích thước khối u ngày càng to dần sau khi bệnh nhân bị tai nạn giao thông và có khâu vết thương ở tai.

Ngày 1/6, anh L. nhập viện tại khoa Tai mũi họng và làm các xét nghiệm tiền phẫu, lên kế hoạch mổ chỉnh hình.

Trong 1 giờ đồng hồ, bệnh nhân được bác sĩ Tiên cùng ê-kíp phẫu thuật lấy ra toàn bộ khối u và tạo hình thẩm mỹ lại vành tai bằng vết da tự do.

Theo bác sĩ Tiên, đây là trường hợp vô cùng khó và hiếm gặp. Kích thước khối u rất lớn nên mổ sụn vành tai không có tổ chức cơ, rất dễ nhiễm trùng và lâu hồi phục.

Trường hợp này phẫu thuật không cần thốn sụn không lấy được chân bám, khối u sẽ tái phát. Đây là ca có khối u lớn nhất trong 20 năm trở lại ở khoa Tai mũi họng.

Hiện sức khỏe anh L. đã ổn định và đang tiếp tục được điều trị, theo dõi.

Thứ năm, 03 Tháng 6 2021 20:06 - Liên lạc người gửi Thứ năm, 03 Tháng 6 2021 20:10



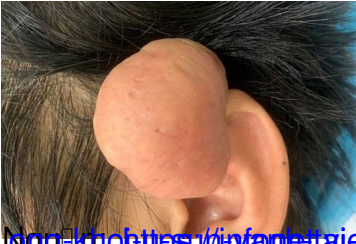

2 / 2