

Quê ng Nam: Gp thành công 40 con giò trong tai ng i đàn ông

Vit bi Biên tp viên

Ch nh t, 27 Tháng 9 2020 10:49 - Ln c p nh t cu i Th ba, 29 Tháng 9 2020 10:53

Chi u 18/9, bác sĩ Nguy n Thanh Tiên – Tr ng khoa Tai Mũi H ng (B nh vi n Đa khoa t nh Quê ng Nam) cho bi t v a gp thành công 40 con giò ra kh i tai m t ng i đàn ông.

Tr c đó, kho ng 18h30 ngày 8/9, khoa Tai Mũi H ng ti p nh n ông H.V.L. (51 tu i, đ ng bào Gi Triêng, trú thôn 4, xã Ph c Thành, huy n Ph c Sơn, t nh Quê ng Nam) nh p vi n trong tình tr ng đau tai d i, ch y m đ c có mùi hôi.

Sau khi thăm khám, bác sĩ Tiên đã gp ra đ c 10 con giò trong tai c a b nh nhân. Ti n hành ch p CT x ng chũm và làm các xét nghi m c n thi t, bác sĩ Tiên cùng ê-kíp ti n hành ph u thu t tai b ng ph ng pháp ti t căn x ng chũm.

Lúc này, bác sĩ phát hi n ph n x ng chũm b ăn mòn toàn b t o thành m t h c r ng, b c l màng não. Trong h c m , ê-kíp đã l y ra đ c thêm kho ng 30 con giò.

Bác sĩ Tiên cho hay, đây là tr ng h p r t hi m gp, th ng x y ra b nh nhân ng i đ ng bào b viêm tai x ng chũm, song không đi u tr d n đ n viêm tai x ng chũm ho i t x ng, gây bi n ch ng viêm màng não, áp-xe não, t n th ng dây th n kinh s 7, viêm tĩnh m ch bên, sinh dòi trong tai.

B nh nhân L. v n đang ti p t c theo dõi, đi u tr t i khoa Tai Mũi H ng. Sau 10 ngày, hi n s c kh e c a ông L. đã n đ nh và đ ki n xu t vi n vào ngày 21/9 t i.

Quảng Nam: Gặp thành công 40 con giò trong tai ngỗng i đàn ông

Viết bởi Biên tập viên

Chỉnh sửa, 27 Tháng 9 2020 10:49 - Lần cập nhật cuối Thứ ba, 29 Tháng 9 2020 10:53



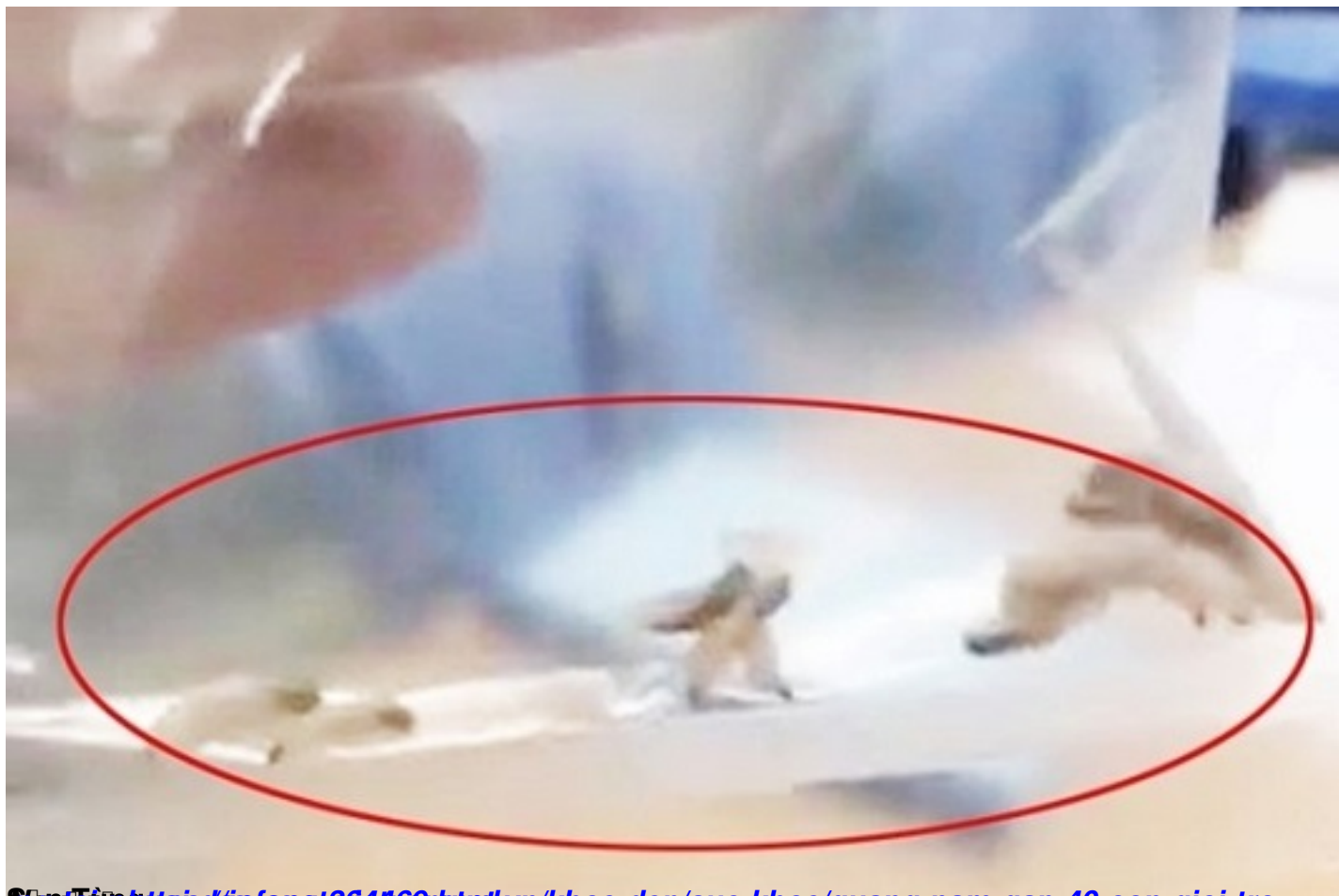

<http://tuoitphongt264.com.vn/khoe-dep/suc-khoe/quang-nam-gap-40-con-gioi-tro>