

Khoa Nhi Tởng hỏp

Chiỏu ngày 8/8/2018 Khoa Nhi Tởng hỏp Bỏnh viỏn đa khoa tởnh Quỏng Nam đã thỏc hiỏn thành công tở trường hỏp lý do vật phở quỏn 2 bên phỏ c tởp ở bỏnh nhỏn tâm thỏn.

Bỏnh nhỏn là Đỏng Đĩnh T., 40 tuỏi đang điỏu trỏ bỏnh lý tâm thỏn phân liỏt. Bỏnh nhỏn đỏc chuyỏn đỏn Bỏnh viỏn đa khoa tởnh Quỏng Nam sau đỏ chuyỏn vào Khoa Nhi Tởng hỏp điỏu trỏ tiỏp. Tỏi khoa Nhi, bỏnh nhỏn đã đỏc làm các thỏm dò, xác đỏnh rỏt nhiỏu đỏ vật trong lòng phỏ quỏn 2 bên.

Chiỏu ngày 8/8 đỏc sỏ đỏng ý cỏa BS giám đỏc bỏnh viỏn Phỏm Ngỏc ỏn, Khoa Nhi Tởng hỏp đã tiỏn hành gỏp đỏ vật cho bỏnh nhỏn. Đỏc i sỏ chỏ trỏ cỏa BS Trình Trung Phong, kíp nỏi soi gỏm: Bs Nguyỏn Thỏ Hỏng Lê, CN Lê Vủn A, Đd Nguyỏn Thỏ Đạ Ny, đỏc biỏt có sỏ tham gia tích cỏc cỏa CN Hoàng Trỏng Thỏỏng (Phòng Nhi Soi tiỏu hóa), có sỏ tham gia hỏ trỏ cỏa Thỏ Nguyỏn Thỏ Thanh Hỏỏng, Bs Lê Vủ Bỏo Quyỏn, Bs Trình Công Đỏng... đã thỏc hiỏn thành công ca gỏp đỏ vật phỏ quỏn.

Viết bởi Biên tập viên

Thứ năm, 09 Tháng 8 2018 07:12 - Lần cập nhật cuối Thứ năm, 09 Tháng 8 2018 08:48



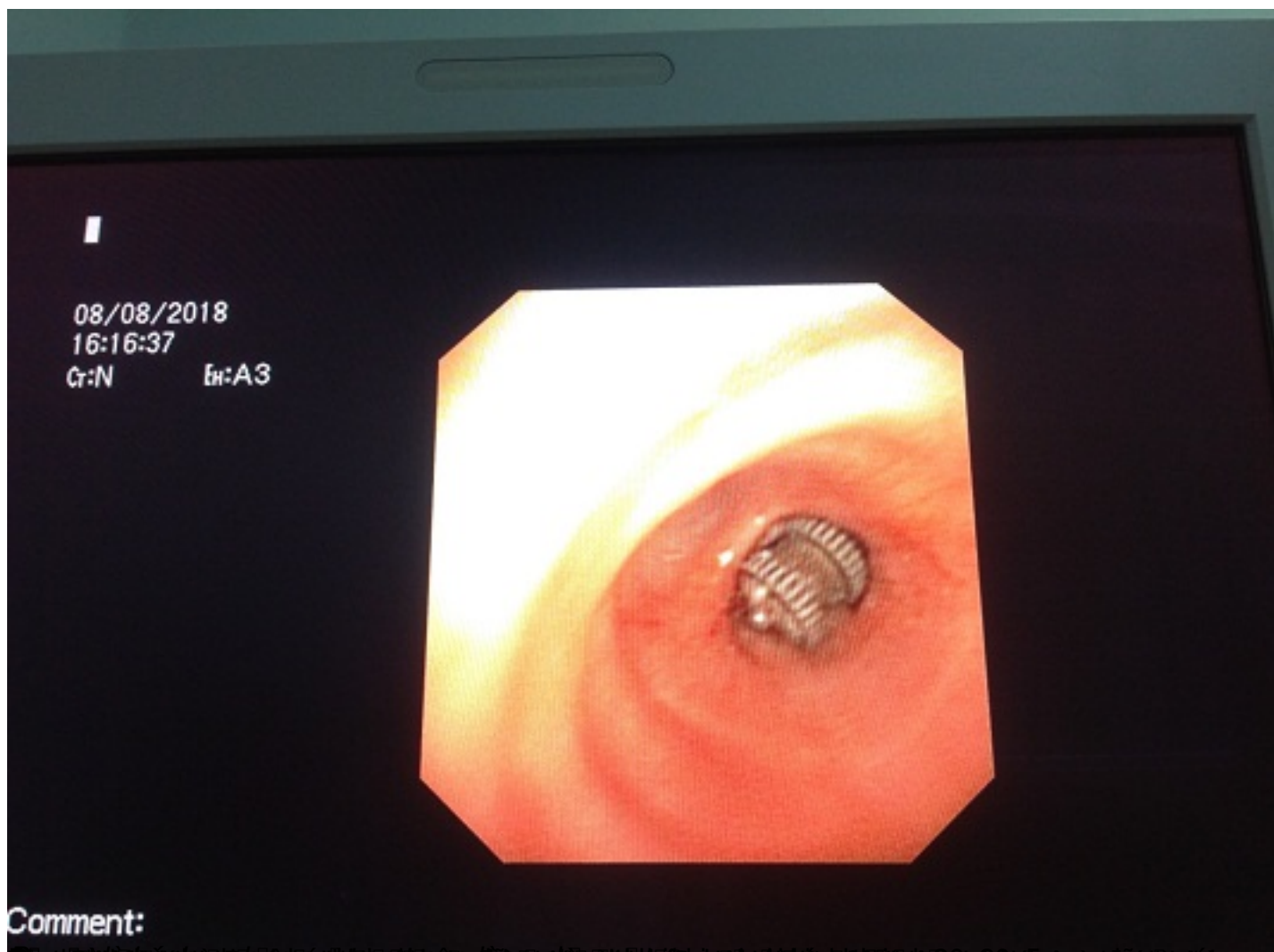

Đây là một trường hợp bệnh nhân bị loét dạ dày tá tràng, được phát hiện và điều trị bằng phương pháp nội soi.

Viết bởi: Biên tập viên

Tháng năm, 09 Tháng 8 2018 07:12 - Lần cập nhật cuối: Tháng năm, 09 Tháng 8 2018 08:48



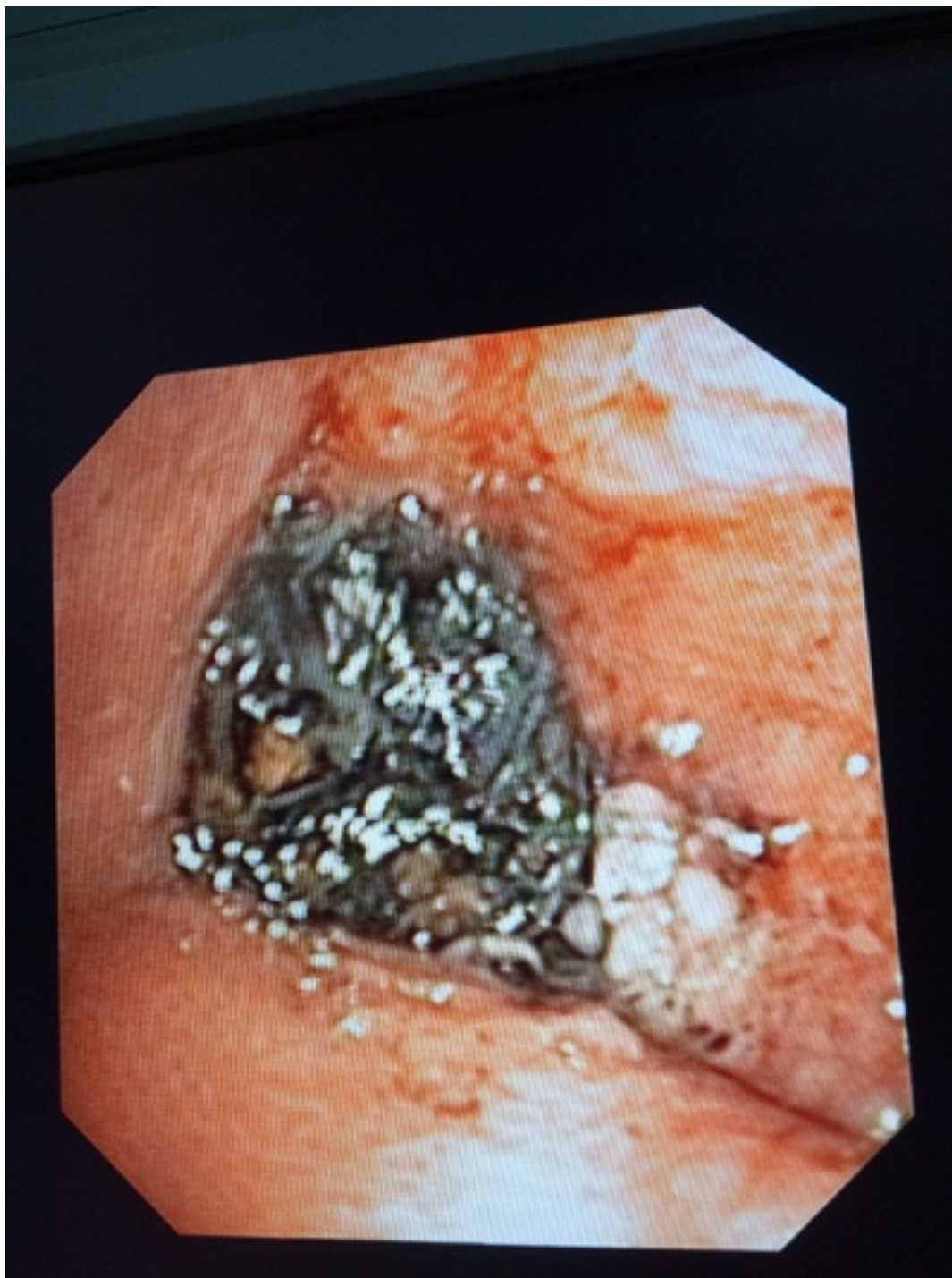

Viết bởi Biên tập viên

Thứ năm, 09 Tháng 8 2018 07:12 - Lần cập nhật cuối Thứ năm, 09 Tháng 8 2018 08:48

