Bs Tr ng Minh Trí -

I - T ng quan:

Suy nh c thn kinh - c có th là k t qu c a các r i lo n liên quan đ n dây thn kinh ngo i vi, đ n truy n thn kinh - c ho c c x ng. R i lo n thn kinh c g p trong ICU có th chia thành nh ng tr ng h p bnh thn kinh - c có t tr c khi nh p ICU và nh ng tr ng h p m c ph i trong quá trình đi u tr các bnh nh ng khác. H u h t các bnh nhn vào ICU do r i lo n thn kinh c s có m t ch n đoán xác đ nh tr c đó. Tuy nhiên, khi bnh nhn có bi u hi n kh i phát g n đây c a tình tr ng y u c hai bên c p tính ho c bán c p, c n ph i xem xét ch n đoán phân bi t r ng rãi:



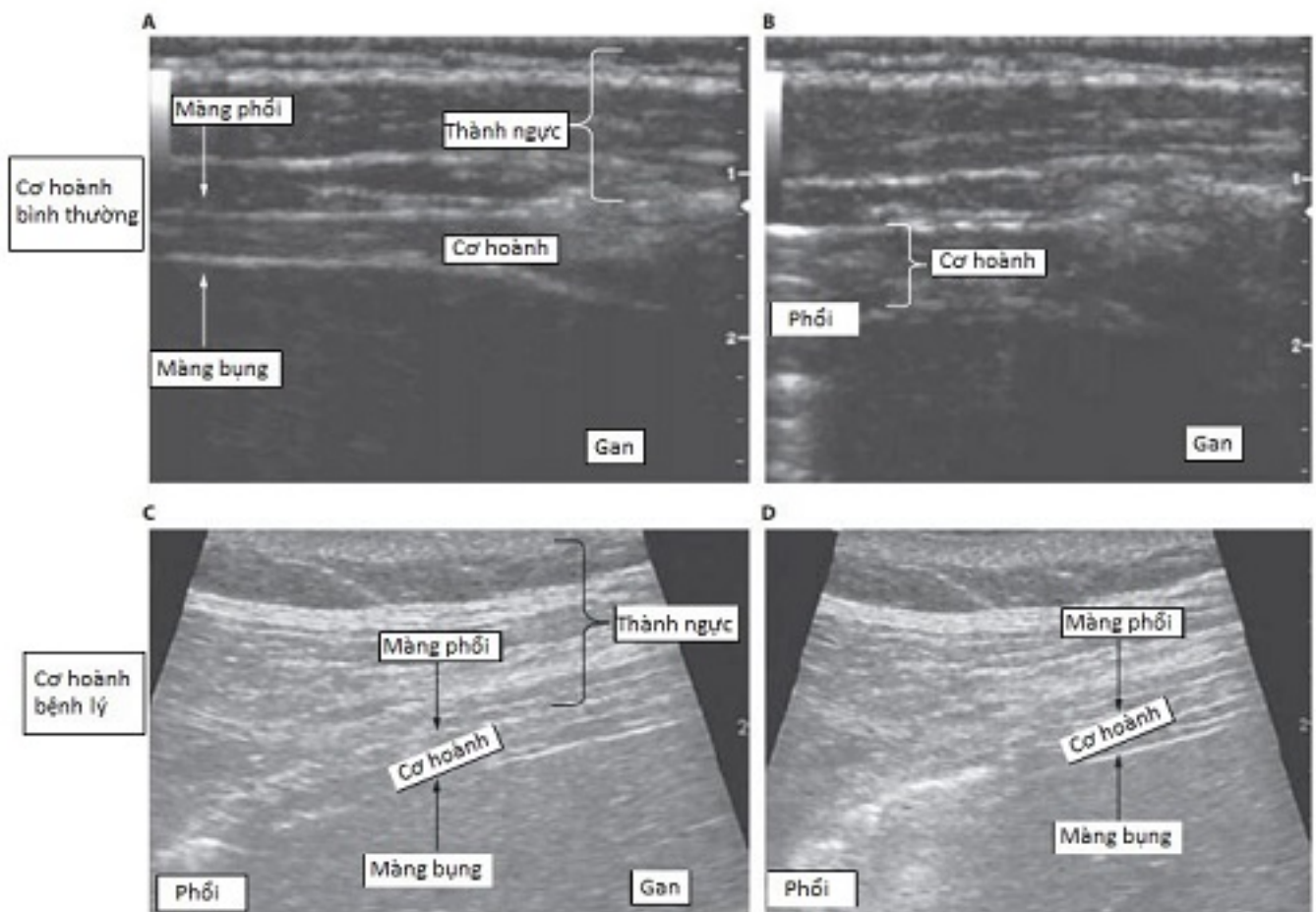

Những bệnh thường gặp - cách gây suy hô hấp

Viết bởi Biên tập viên

Thứ 6, 31 Tháng 5 2023 15:34 - Lần cập nhật cuối Thứ 6, 31 Tháng 5 2023 15:46

Hình ảnh siêu âm cơ hoành bình thường và liệt. A và B hiển thị giai đoãn cuối khi thở ra và cuối khi hít vào với cơ hoành bình thường. C và D hiển thị giai đoãn cuối khi thở ra và cuối khi hít vào với cơ hoành bị liệt. Trong thì hít vào, cơ hoành bình thường dày lên, trong khi cơ hoành bị liệt thì không.

[Xem tiếp tại đây](#)