

2. PHÂN BIỆT LÒNG THẬT, LÒNG GIẢ TRÊN HÌNH CT SCAN

Có khá nhiều dấu hiệu để phân biệt lòng thật, lòng giả trong bóc tách đường mạch chủ trên hình ảnh CT, dấu hiệu điển hình nhất là kích thước và dấu mỏ chim.

Trong bóc tách cấp tính cũng như mạn tính kích thước lòng thật thường nhỏ hơn lòng giả. Hình mỏ chim thường xuất hiện ở lòng giả. Trong một số ít trường hợp khó nhận định hai dấu hiệu trên, ta có thể bổ sung các dấu hiệu đi kèm khác.

LÒNG THẬT	LÒNG GIẢ
• Kích thước thường nhỏ hơn lòng giả (đường kính ngang trên cùng slice) • Đóng với viền chung quanh thành (nếu có)	• Kích thước lớn hơn lòng thật • Hình chêm quanh lòng thật (dấu mỏ chim) • Vây bọc quanh lòng thật trong Type A Stanford • Vòng bên ngoài lòng thật ở cung động mạch chủ. • Huyết khối thành hoặc bị bít do huyết khối trong bóc tách mạn • Có thể có hình tơ nhện • Tăng quang chậm hơn

Bóc tách động mạch chủ và CT scan chẩn đoán (p.2)

Viết bởi Biên tập viên

Thứ ba, 19 Tháng 6 2012 19:55 - Lần cập nhật cuối Thứ ba, 24 Tháng 7 2012 15:18



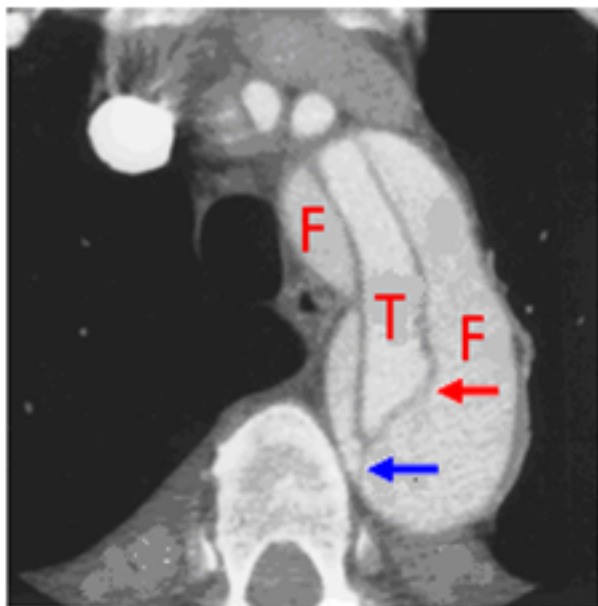

hình ảnh CT scan ngực ở mức độ cao hơn, thấy rõ hơn sự phân tách giữa lòng giả (F) và lòng thật (T) của động mạch chủ.



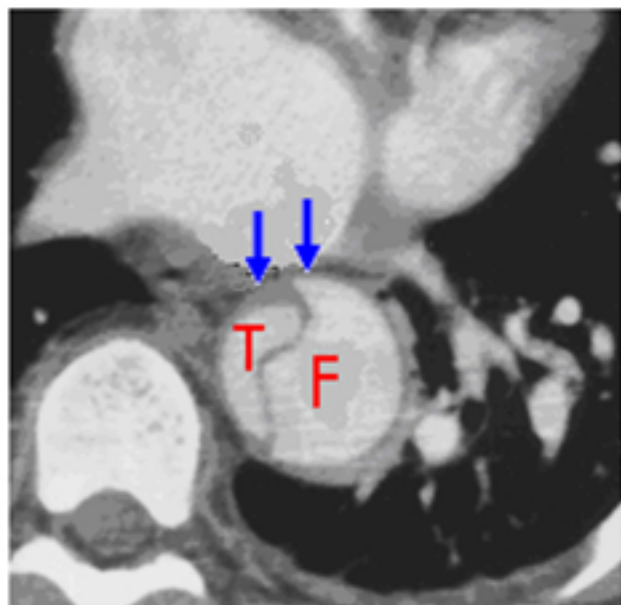

a



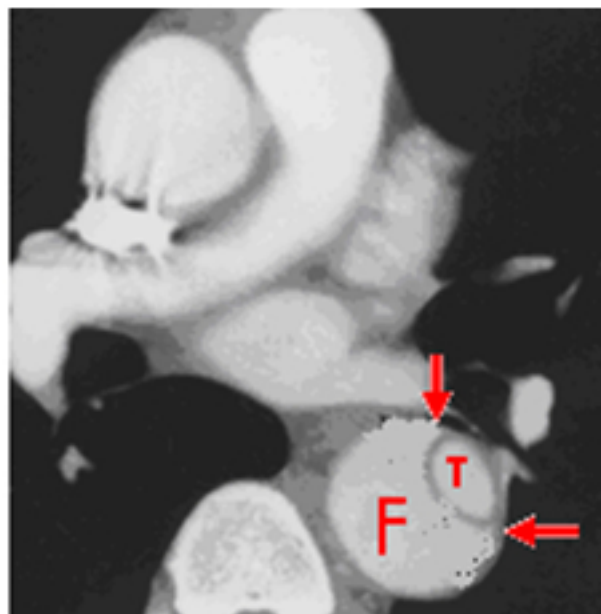

b

hình ảnh CT scan ngực ở mức độ thấp hơn, thấy rõ hơn sự phân tách giữa lòng giả (F) và lòng thật (T) của động mạch chủ.

Bóc tách đing mch ch và CT scan ch n đoán (p.2)

Viết bởi Biên tập viên

Thứ ba, 19 Tháng 6 2012 19:55 - Lần cập nhật cuối Thứ ba, 24 Tháng 7 2012 15:18



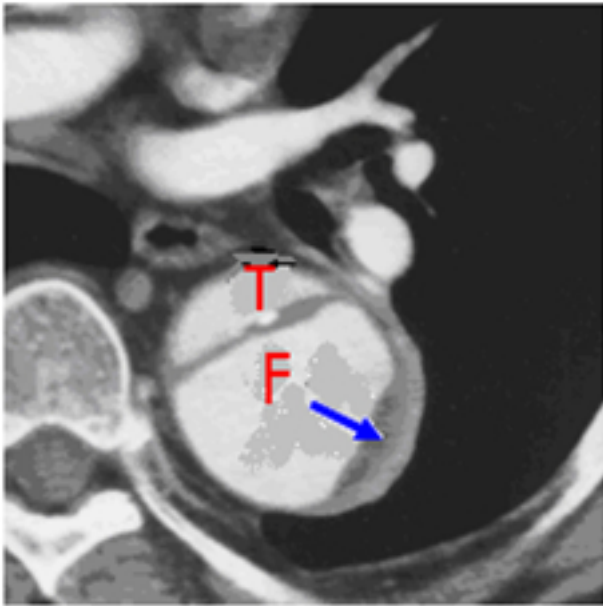

Hình 12.6 Sơ đồ hình dạng mạch chế tạo n- lòn g i n (F) l n h n lòn g th t (T). Huy t kh i trong lòn g

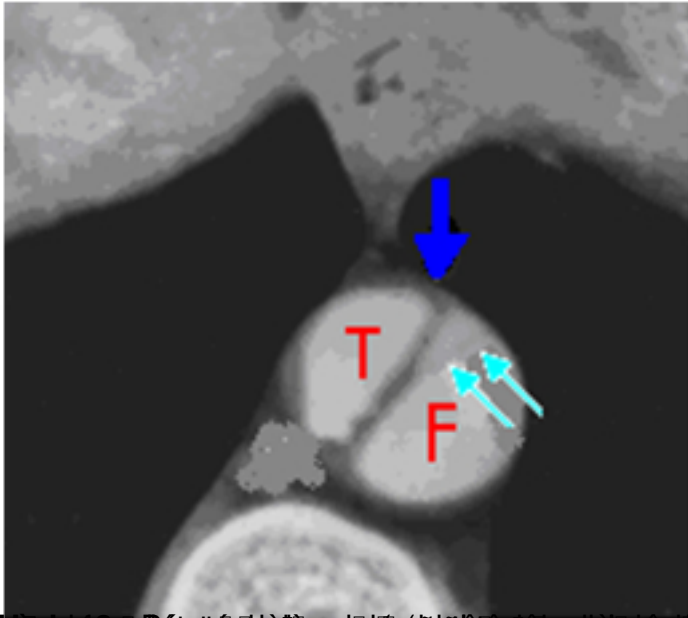

Hình 1a: **Phân bố địa điểm ghi nhận (trên bề mặt và trong nước) vùng miền Bắc (T) và miền Đông (Đ) thành**

Bóc tách đường mạch chủ và CT scan chẩn đoán (p.2)

Viết bởi Biên tập viên

Thứ ba, 19 Tháng 6 2012 19:55 - Lần cập nhật cuối Thứ ba, 24 Tháng 7 2012 15:18



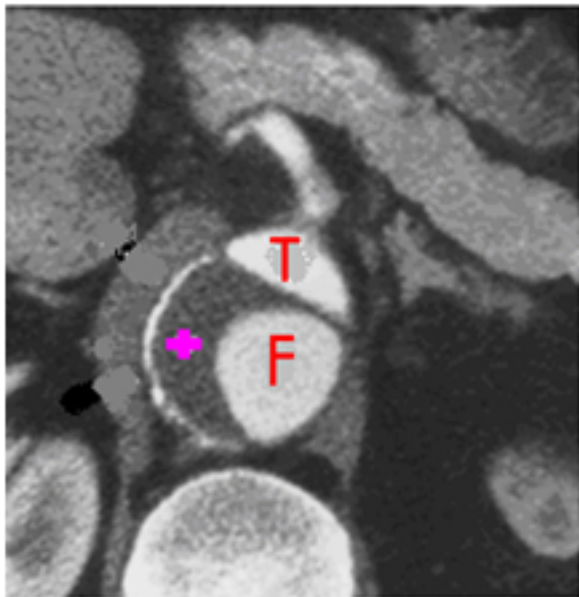

Hình ảnh CT scan của bệnh nhân cho thấy hình ảnh lòng aorta (F) kích thước lớn hơn lòng thất (T). huyết



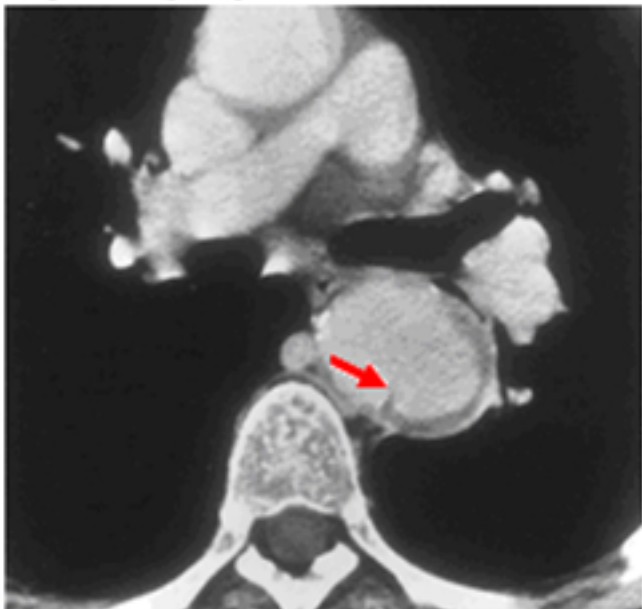

a



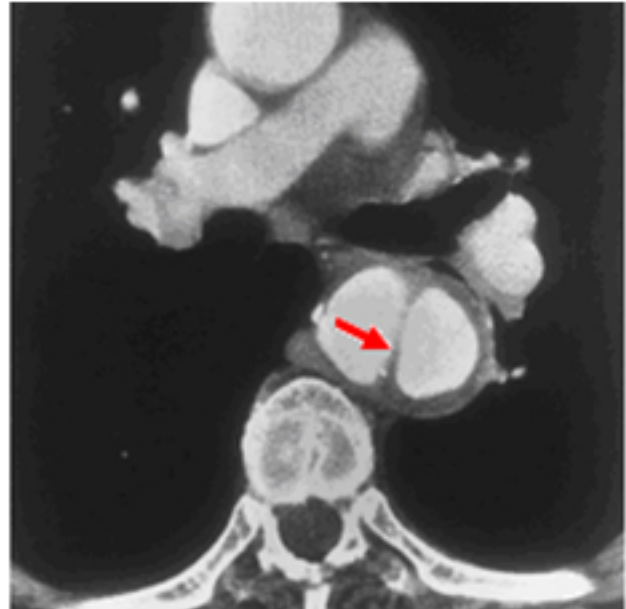

b

thống và giãn rộng (Hình ảnh a) và hình ảnh CT scan của bệnh nhân cho thấy hình ảnh lòng aorta (F) kích thước lớn hơn lòng thất (T). huyết

Bóc tách động mạch chủ và CT scan chẩn đoán (p.2)

Viết bởi Biên tập viên

Thứ ba, 19 Tháng 6 2012 19:55 - Lần cập nhật cuối Thứ ba, 24 Tháng 7 2012 15:18



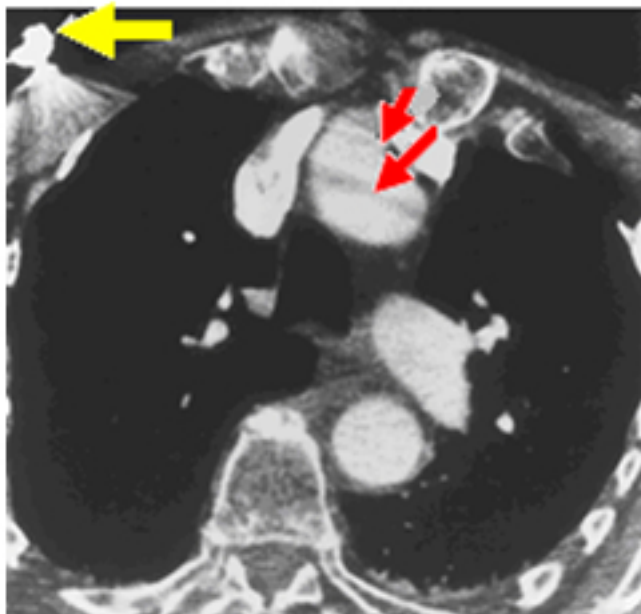

Hình 1.3. CT scan ngực cho thấy hình ảnh của động mạch chủ giãn và bóc tách. Mũi tên vàng chỉ vào động mạch chủ giãn, mũi tên đỏ chỉ vào động mạch chủ bóc tách.



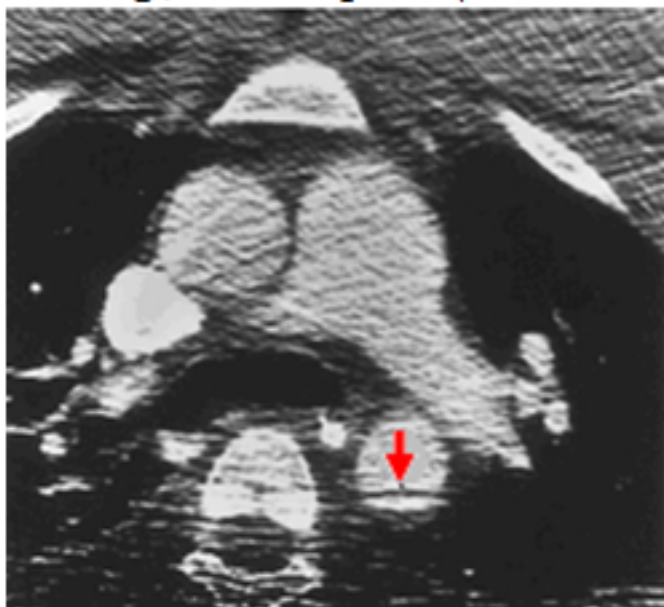

Hình 1.4. CT scan ngực cho thấy hình ảnh của động mạch chủ giãn và bóc tách. Mũi tên đỏ chỉ vào động mạch chủ bóc tách.

Thứ ba, 19 Tháng 6 2012 19:55 - Lần cập nhật cuối Thứ ba, 24 Tháng 7 2012 15:18



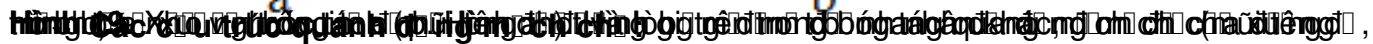

Bóc tách động mạch chủ và CT scan chẩn đoán (p.2)

Viết bởi Biên tập viên

Thứ ba, 19 Tháng 6 2012 19:55 - Lần cập nhật cuối Thứ ba, 24 Tháng 7 2012 15:18



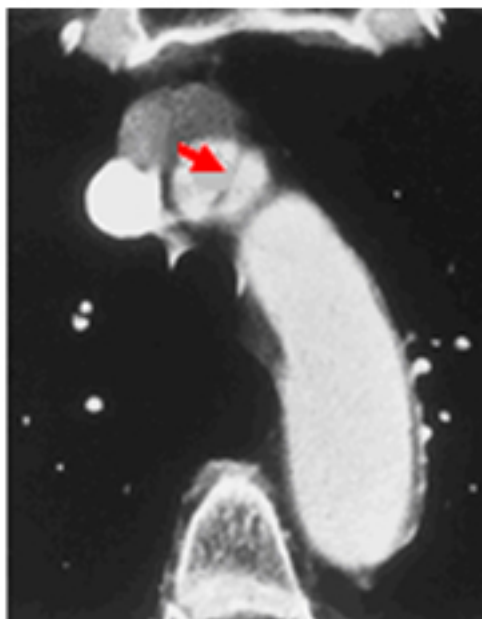

a



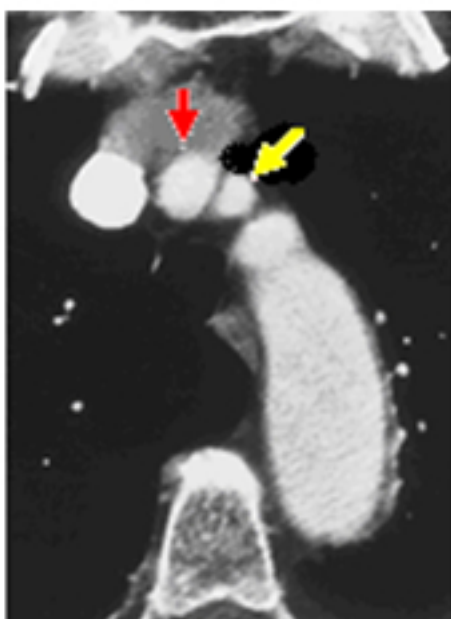

b



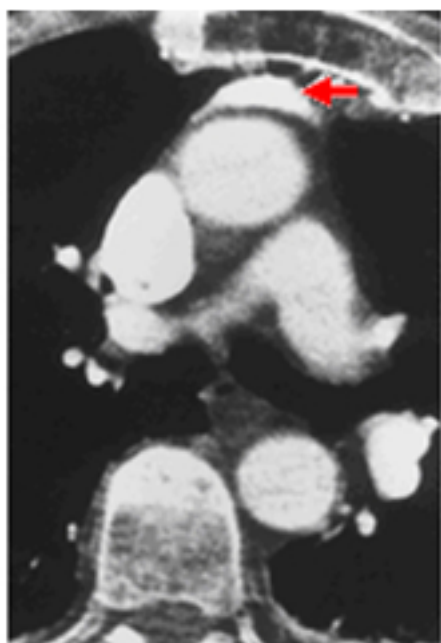

a



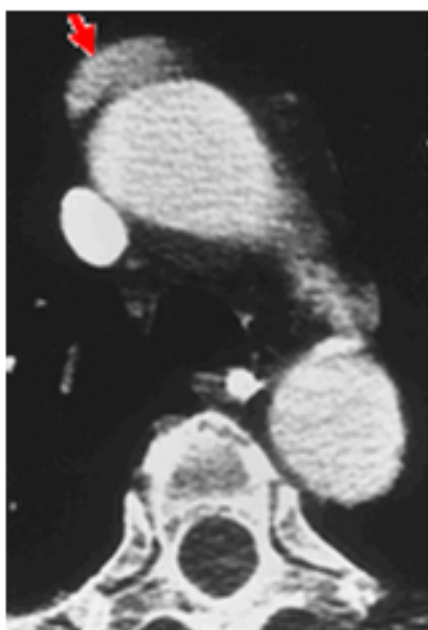

b