

Bs CKI Nguyễn Xuân Hiền - Khoa GPB

(Approach to effusion cytology)

1. U tế bào trung mô (Mesothelioma)

Hai bước trong chẩn đoán u trung mô màng phổi:

- Tế bào phổi có nguồn gốc từ tế bào trung mô lành tính
- Tế bào phổi là tế bào u

Nhiều tế bào đóng thành cụm, mỗi cụm thường trên 50 tế bào

Các cụm tế bào có hình vò sò, có thể có hình ống hoặc nhú, cấu trúc nang tuyến cũng có thể thấy.



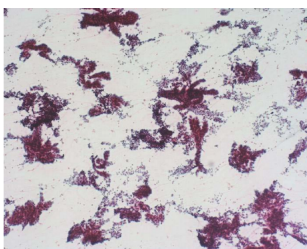

U tế bào trung mô có hình ống hoặc cấu trúc nhú

Các cụm tế bào lớn thường kèm với nhúng cụm tế bào nhỏ và các tế bào đơn lẻ, Tất cả các tế

bào đũa giũa ng tủy bào trung mô c



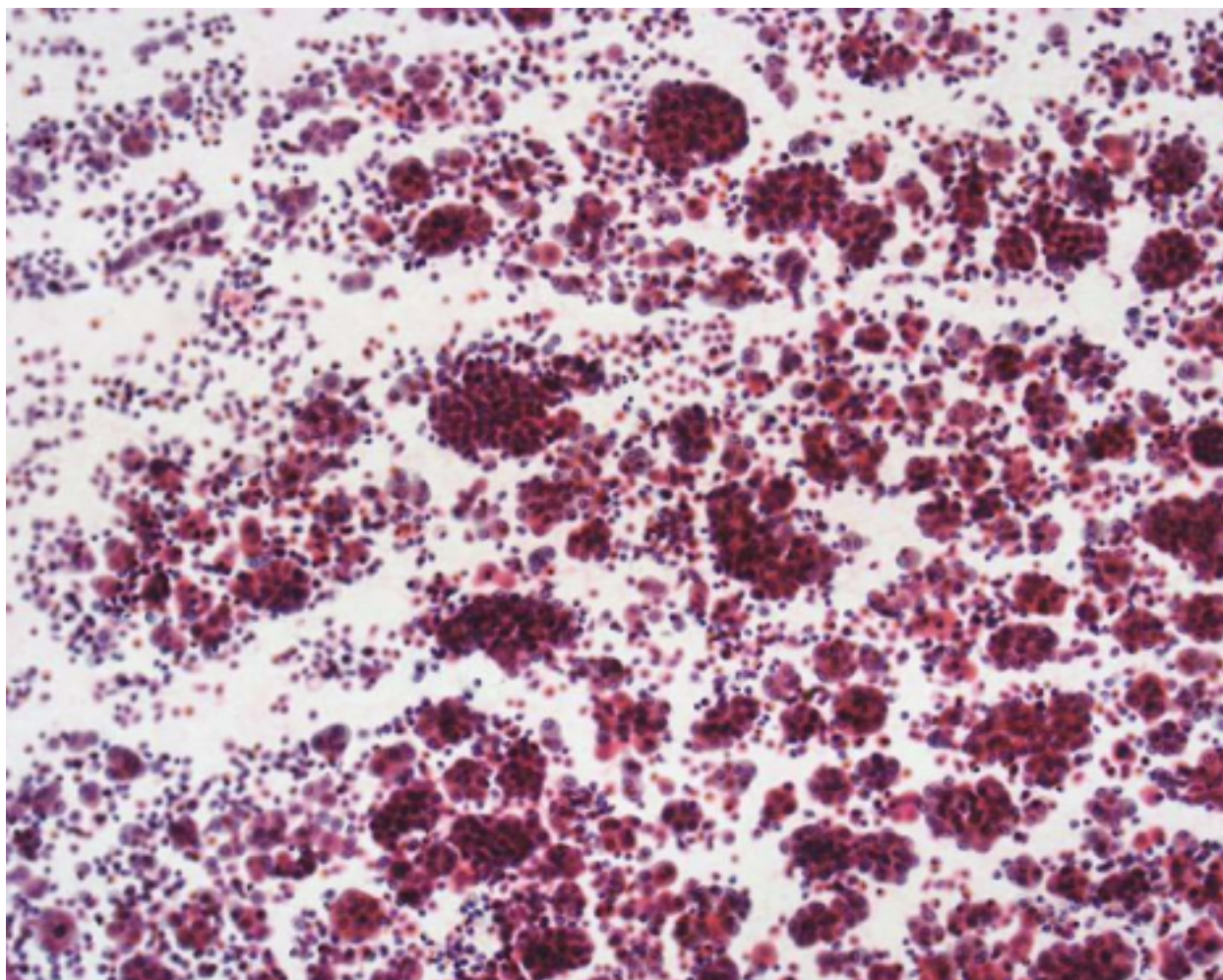

U tủy bào trung mô c: hình ảnh nhũ u đám tủy bào tròn hình quỳ bóng

Các tế bào đũa n có kích thước lớn với tế bào nhân/ bào tủy ng tăng, nhân hình tròn hoặc hình trứng, hạt nhân nổi rõ. Chất nhiễm sắc đậm ng hạt thô.

Cấp nhọt tế bào nhân chẩn đoán tế bào học cổ ch (phần III)

Viết bởi Biên tập viên

Thứ 01, 09 Tháng 11 2016 08:21 - Lần cập nhật cuối Thứ 01, 09 Tháng 11 2016 09:06

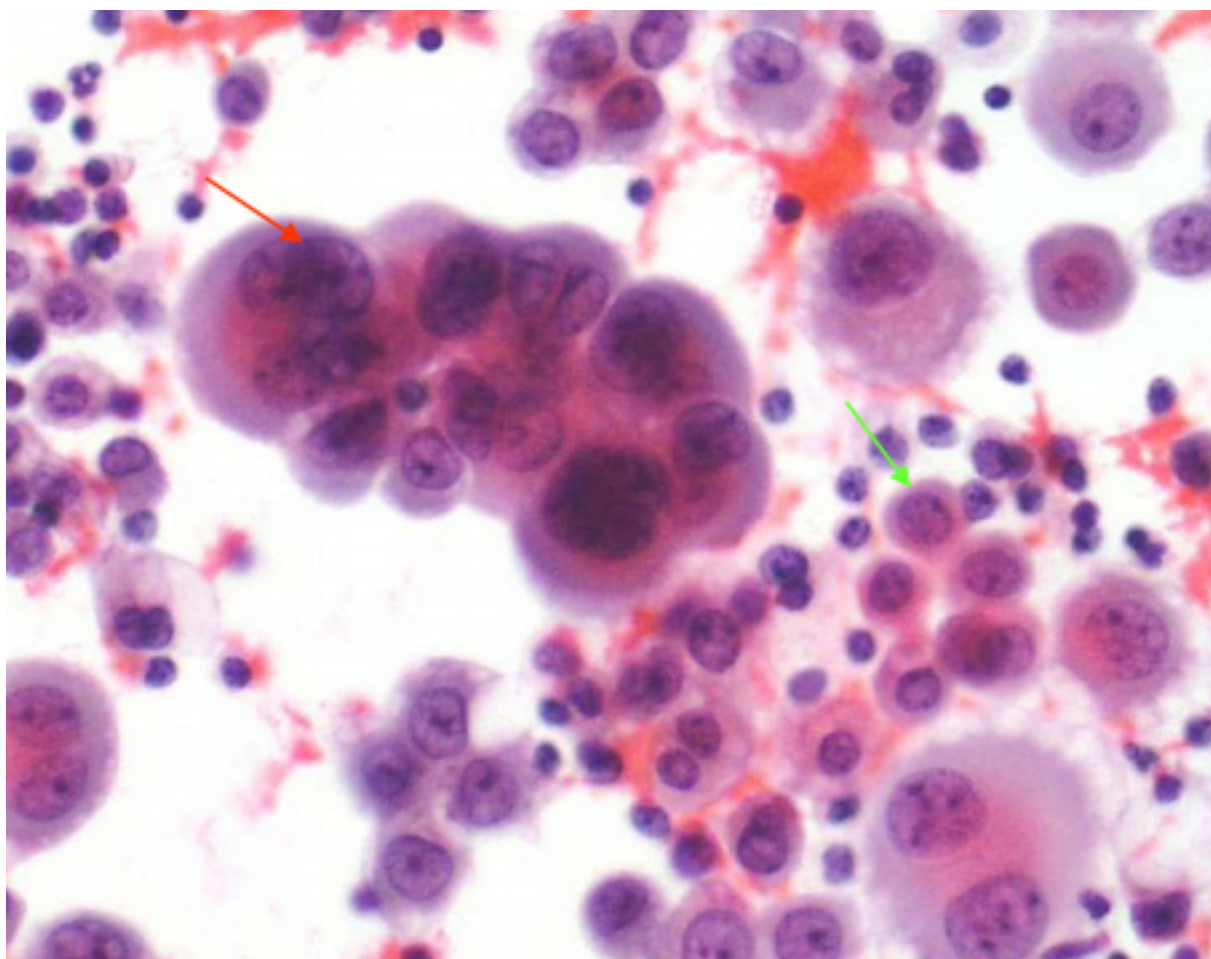

Đang phân tích hình ảnh tế bào học cổ ch và báo cáo kết quả. Không thể tải ảnh.

Cấp nhọt tế bào nhân chẩn đoán bào học đặc trưng (phần III)

Viết bởi Biên tập viên

Thứ 04, 09 Tháng 11 2016 08:21 - Lần cập nhật cuối Thứ 04, 09 Tháng 11 2016 09:06



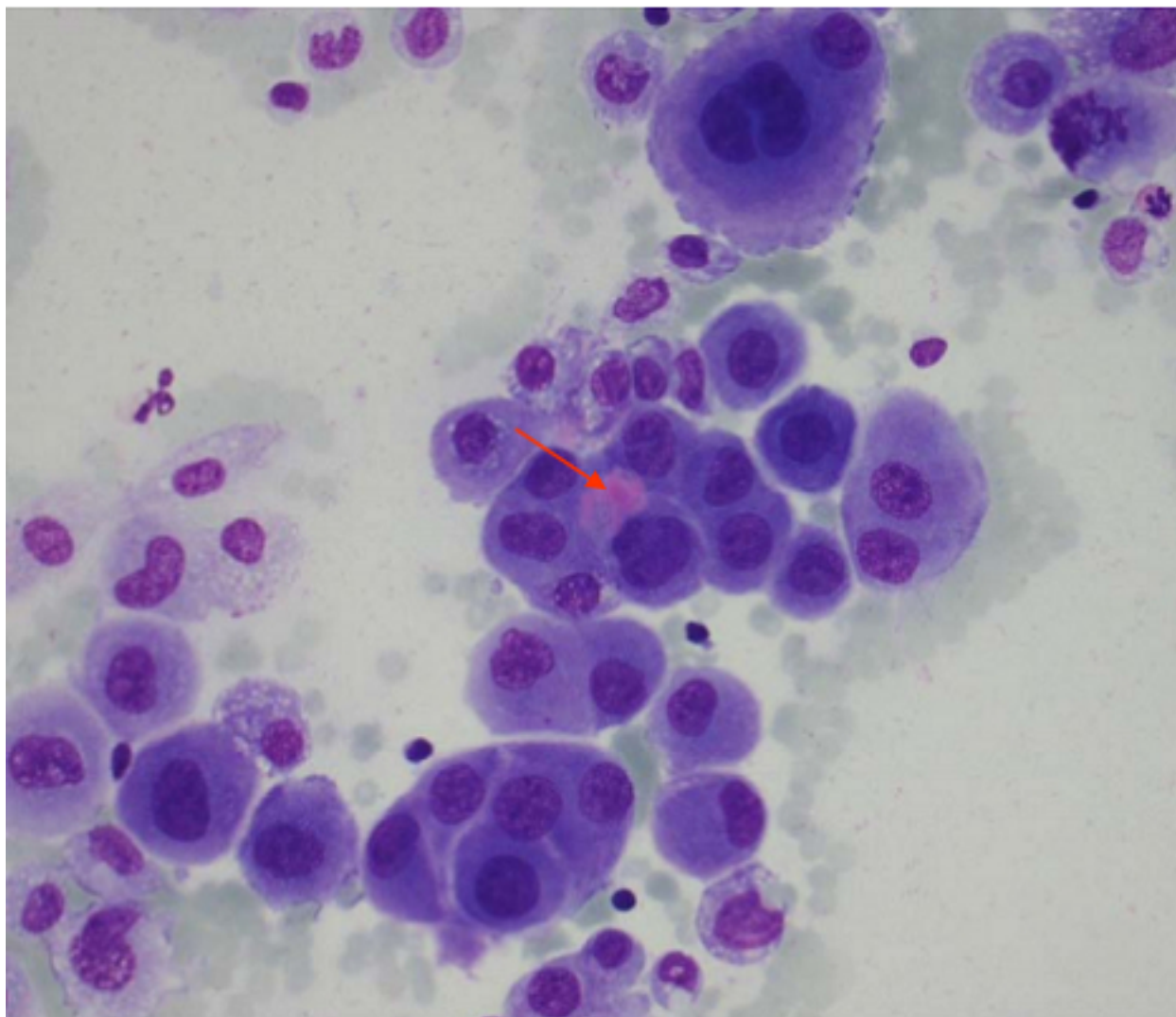

Đây là một hình ảnh hiển vi của một mô học, cho thấy các tế bào nhân chẩn đoán bào học đặc trưng (phần III).

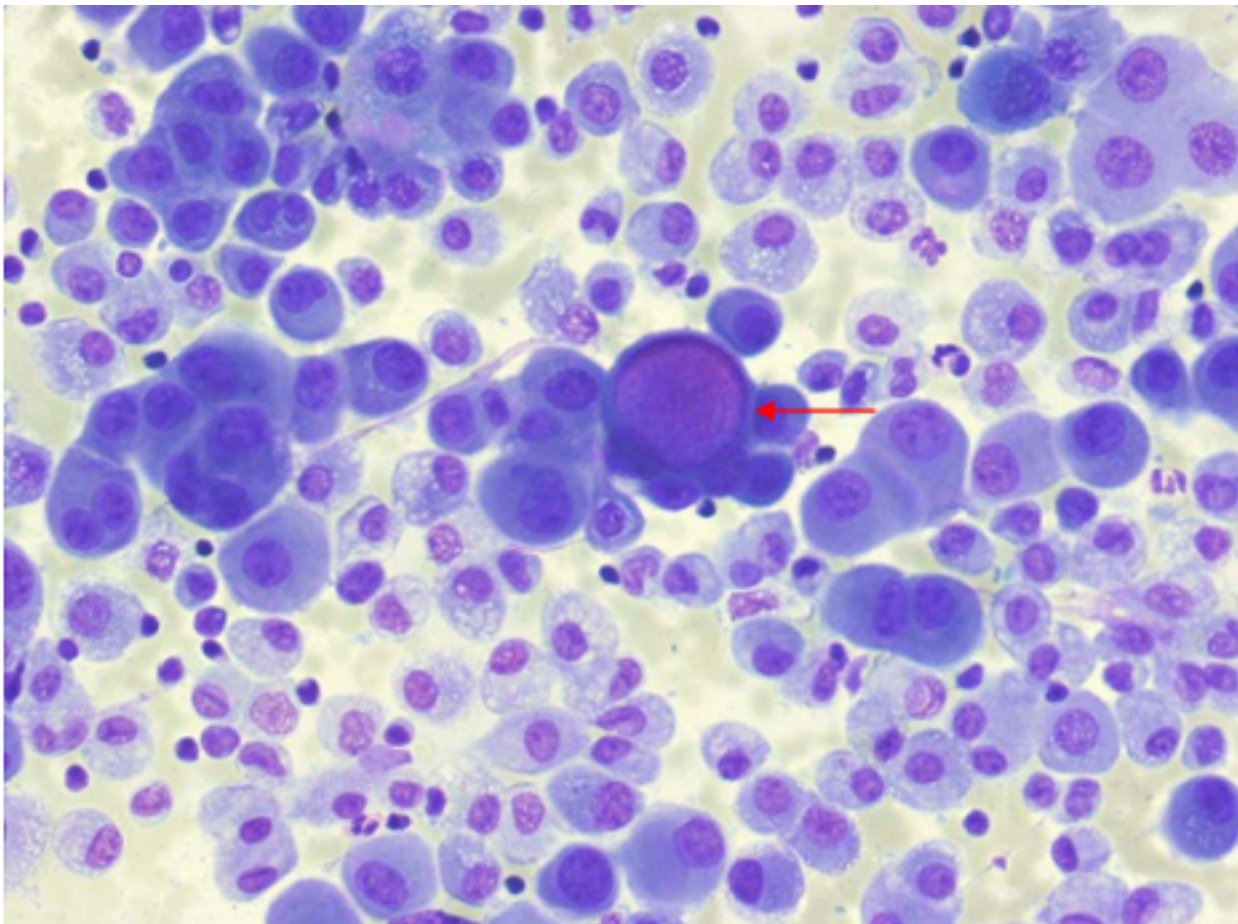

U tế bào trung mô c. Hình ảnh tế bào u vùi không bào trong bào tương, chứa axit hyaluronic

Cấp nhọt từ p c n ch n đoán t bào h c d ch (ph n III)

Vi t b i Biên t p viên

Th t , 09 Tháng 11 2016 08:21 - L n c p nh t cu i Th t , 09 Tháng 11 2016 09:06



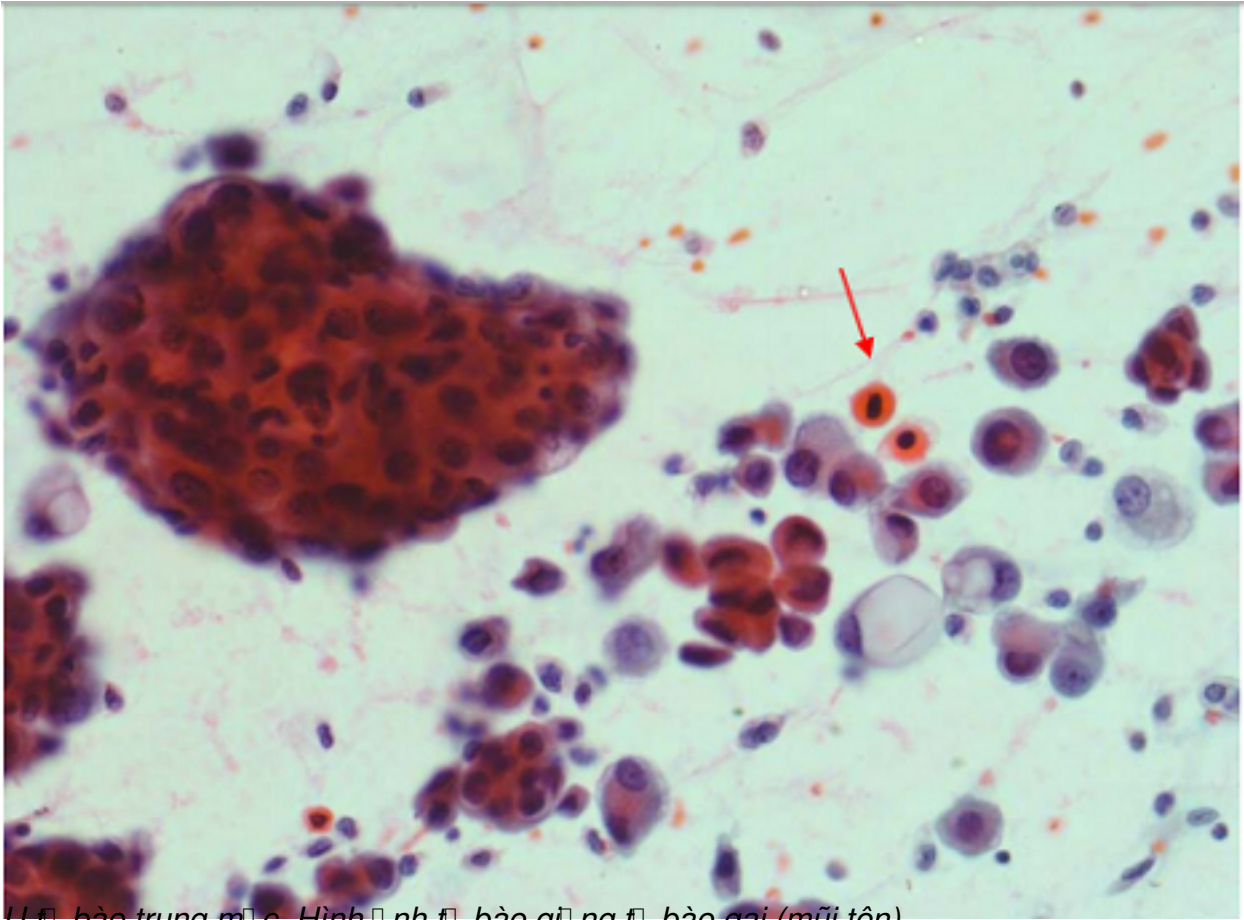

U t bào trung m c. Hình nh t bào gĩ ng t bào gai (mũi tên)

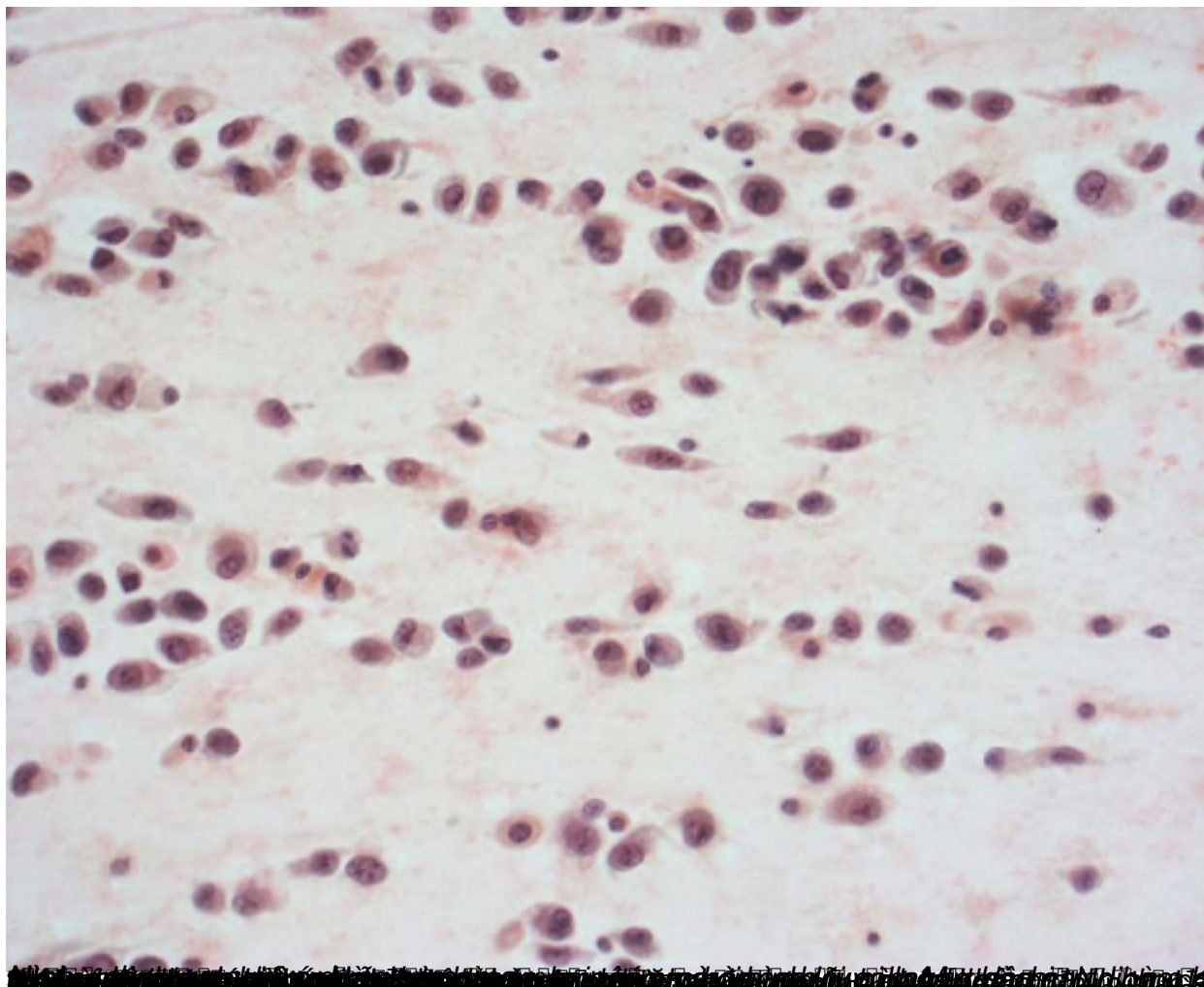

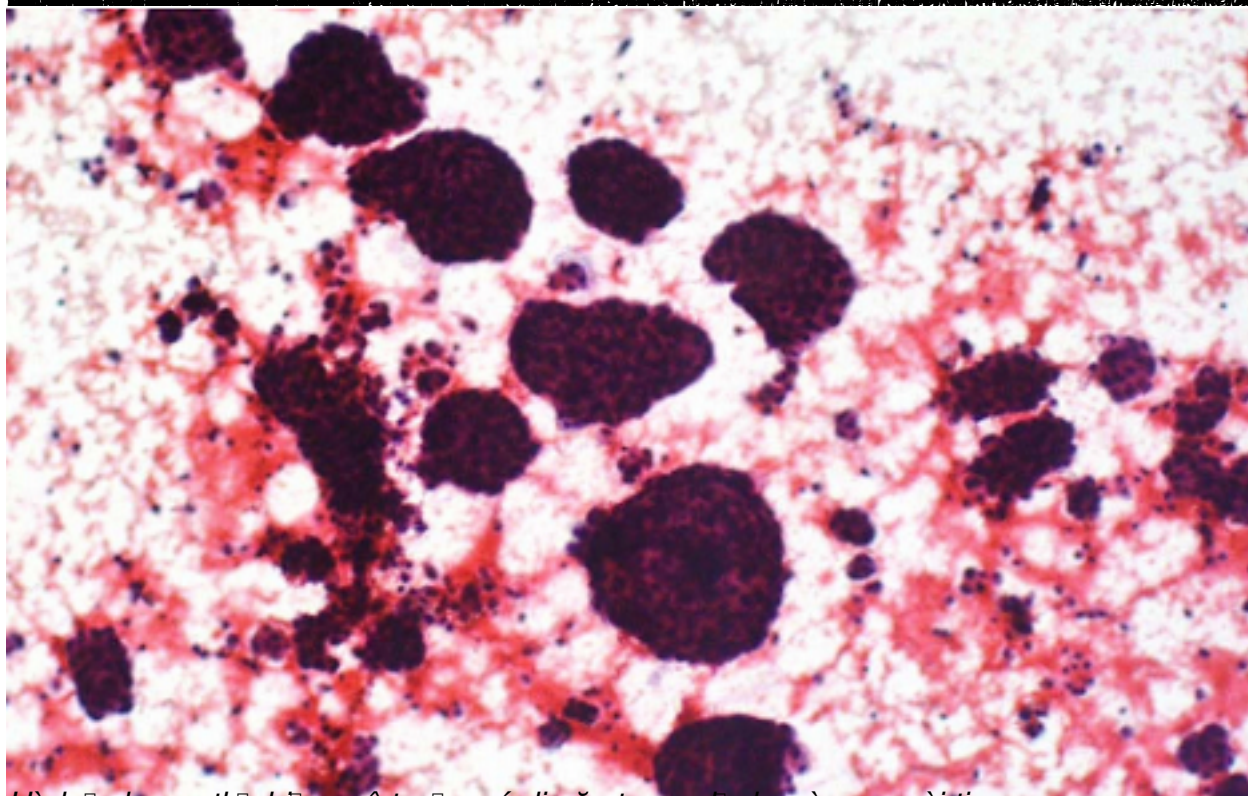

Hình ảnh ung thư biểu mô tuyến vú di căn trong dịch màng ngoài tim

Cấp nhớt tế bào non chẩn đoán tế bào học dịch (phần III)

Viết bởi Biên tập viên

Thứ 04, 09 Tháng 11 2016 08:21 - Lần cập nhật cuối Thứ 04, 09 Tháng 11 2016 09:06



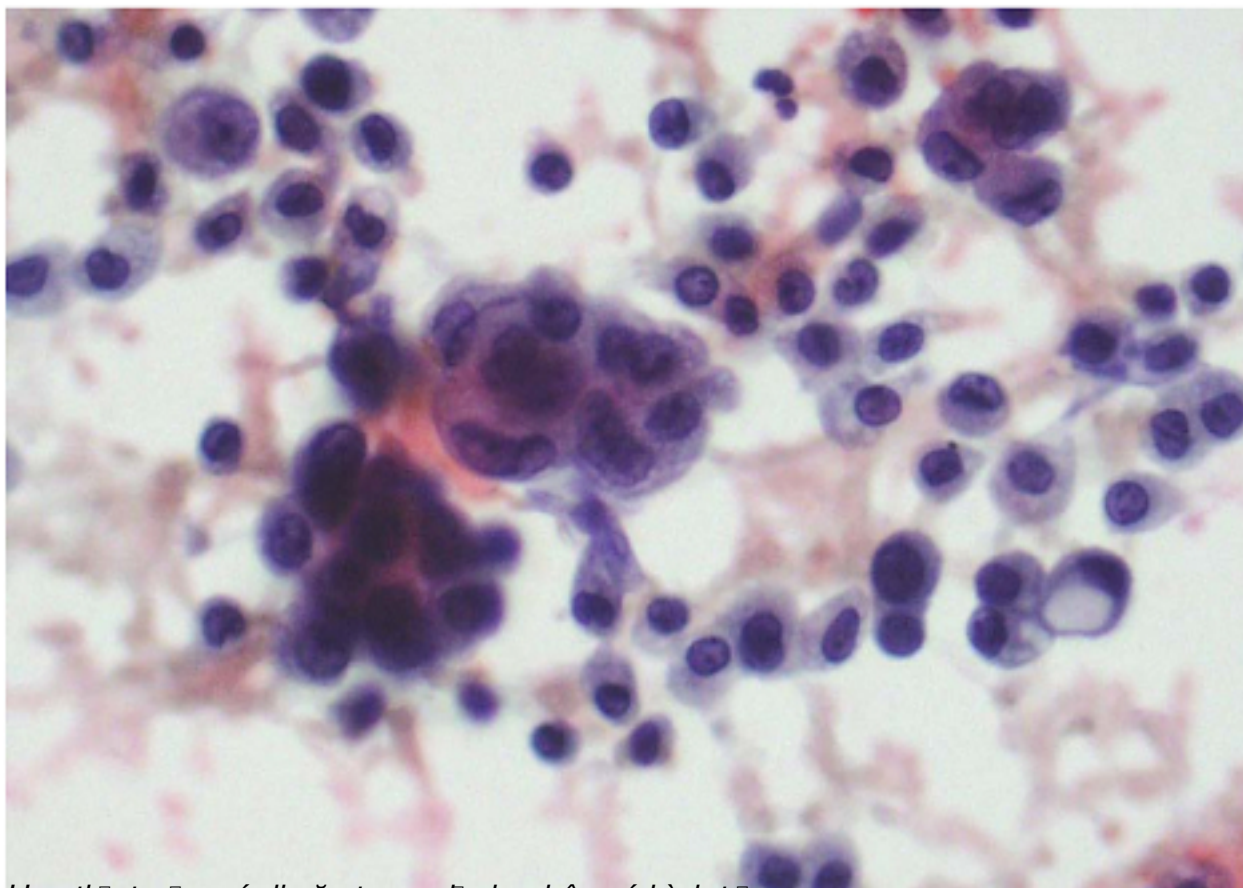

Hình ảnh tế bào vi khuẩn trong dịch nhầy có hình tròn



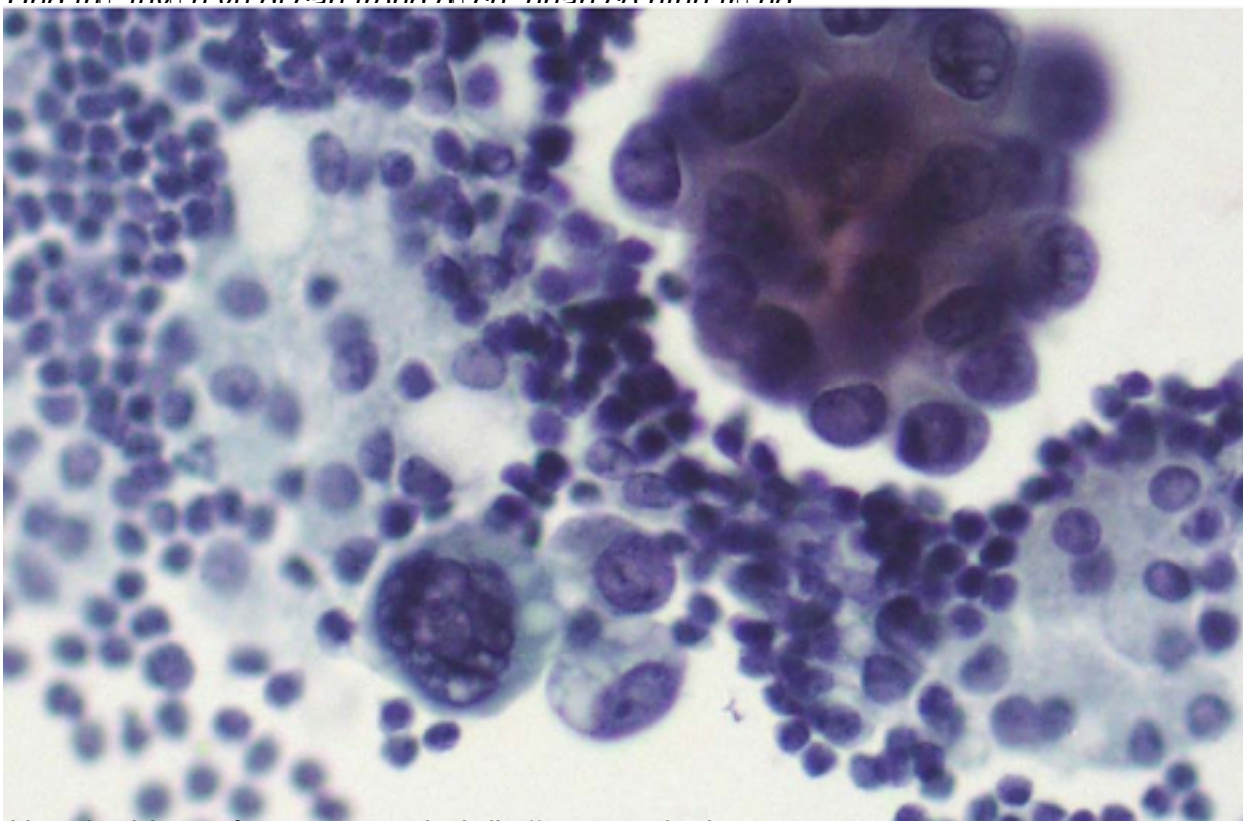

Ảnh chụp tế bào vi khuẩn trong dịch nhầy