Nhân một trường hợp che phủ khuyết phần mềm vùng mặt sau bằng bằng vật dưới cầm

Viết bởi Biên tập viên

Thứ từ, 23 Tháng 12 2015 21:05 - Lần cập nhật cuối iTh ừ, 23 Tháng 12 2015 21:28

Bs Nguyên Minh Tú - Bs Nguyên Văn Thoại i - Khoa Ngoại i CT



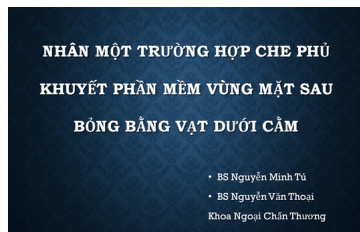

[Xem tại đây](#)