

Các m[ở]t c[ó]t siêu âm FAST và EFAST trong ch[ấn]n th[ương] ng.

Vi[ết] b[ên] i Biên t[ập] viên

Th[ứ] ba, 25 Tháng 7 2023 10:31 -

Bs Nguy[ên] n Đ[ỗ] c H[ồ] nh -[]

Ra đ[ến] i t[ừ] nh[ững] năm 1970, siêu âm đánh giá có tr[ở]ng đ[ể] m trong ch[ấn]n th[ương] ng (Focused assessment with sonography for trauma-FAST) đã đ[ể] c nghiên c[ứ]u và s[ử] d[ùng] r[ất] ng rãi trong ch[ấn]n th[ương] ng b[ên] ng kín và v[ết] t[hi]nh th[ương] th[ở]u b[ên] ng. Đây là m[ở]t thăm khám nhanh ngay t[ại] gi[ữ]ng đ[ể] phát hi[ện] tràn máu màng ngoài tim và tràn máu [] b[ên] ng sau ch[ấn]n th[ương] ng. T[ừ] gi[ữ]a nh[ững] năm 2000, protocol FAST đ[ể] c b[ổ] sung thêm vi[ệc] đánh giá tràn khí màng ph[ổi] thông qua m[ở]t c[ó]t qua ng[ực] hai bên (eFAST). []u đ[ể] m []n nh[ững] t[hi]nh c[ó] a FAST là giúp nhanh chóng phân lo[ại] i b[ên] nh nhân ch[ấn]n th[ương] ng có huy[ết] t[hi]nh không []n đ[ể] nh, giúp b[ên] nh nhân đ[ể] c can thi[ệp] p[ro] k[ế] p th[ời], gi[ảm] m th[ời] gian và chi phí n[hu]m vi[ệ]n.

Ch[ẩn] đ[ịnh] nh:

- Ch[ấn]n th[ương] ng đ[ể] ng gi[ữ]p ho[àn] c xuyên th[ở]u [] ng[ực]/ b[ên] ng.
- Ch[ấn]n th[ương] ng ho[àn] c đau b[ên] ng c[ó] p[ro] ph[òng] n[hu]m có thai
- B[ên] nh nhân b[ên] t[hi]nh huy[ết] t[hi]nh áp không gi[ảm] i thích đ[ể] c

Các mô tả siêu âm FAST và EFAST trong chấn thương.

Viết bởi Biên tập viên

Thứ ba, 25 Tháng 7 2023 10:31 -

The eFAST (extended Focused Assessment Sonography for Trauma)

1 - Subcostal view



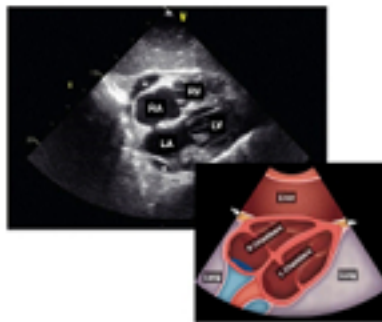

2 - Right upper quadrant view



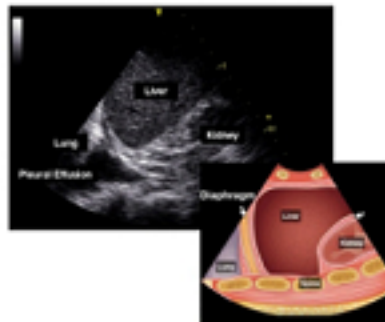

3 - Left upper quadrant view



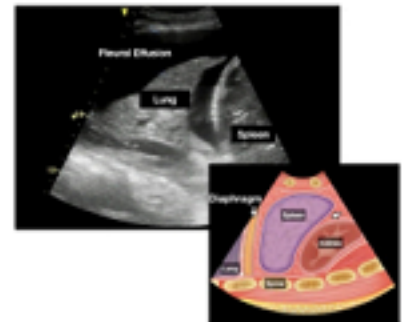

4 - Pelvic view



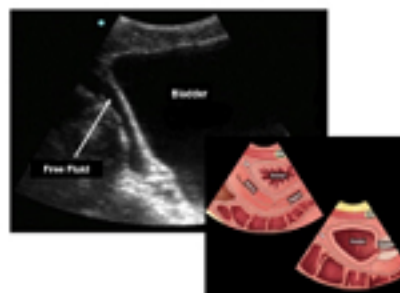

5 and 6 - Anterior thoracic view



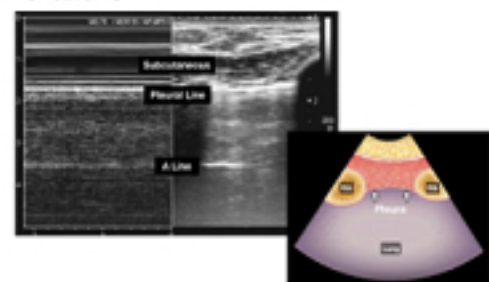

[Xem tiếp tại đây](#)