

Vết da trên mặt cá ngoài

Vết bị Biên tập viên

Thứ năm, 20 Tháng 10 2022 21:23 - Lần cập nhật cuối Thứ sáu, 21 Tháng 10 2022 20:55

BS Nguyễn Văn Thọ -

1. Ca lâm sàng

Bệnh nhân: TRẦN VĂN T, 50t

Quê quán: Tam Thành- Phú Ninh-Quảng Nam

Vào viện vì TNGT, có vết thương phức tạp mặt da mu chân lõ gân đứt ngón 2.3.4. bàn chân trái. Sau khi được phẫu thuật cắt lọc làm sạch vết thương + đặt VAC

Bệnh nhân được lên lịch phẫu thuật chuyển vết da che phủ vết thương thiêu da mu chân lõ gân đứt các ngón kích thước 7x11cm. Chúng tôi đánh giá vết da thích hợp cho kỹ thuật hăng này là vết da có cuống trên mặt cá ngoài.

Vết da trên mặt cá ngoài

Viết bởi Biên tập viên

Thứ năm, 20 Tháng 10 2022 21:23 - Lần cập nhật cuối Thứ sáu, 21 Tháng 10 2022 20:55



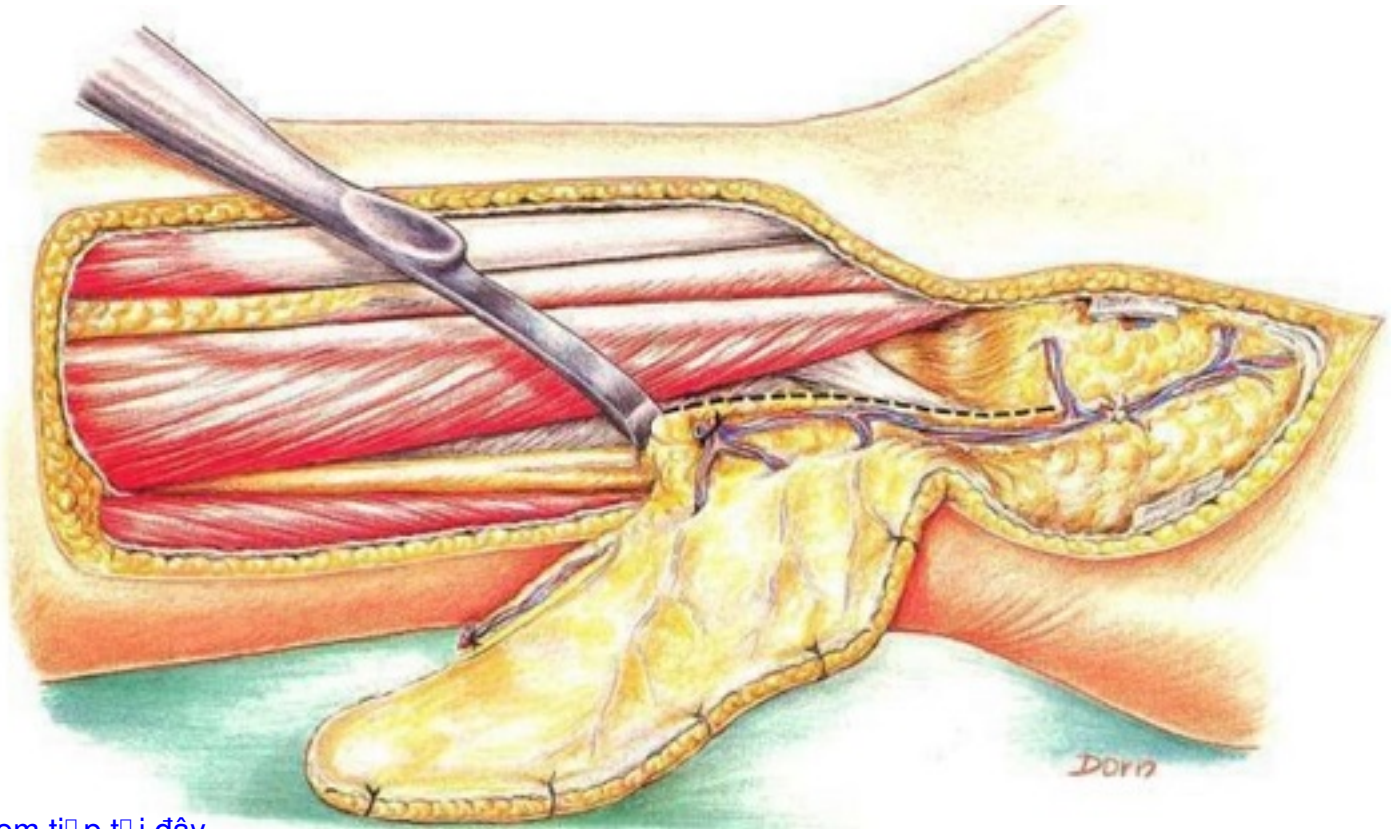

[Xem tiếp tại đây](#)