

U dây thính kinh số VIII

Viết bởi Biên tập viên

Thứ hai, 12 Tháng 9 2022 16:35 - Lần cập nhật cuối Thứ hai, 12 Tháng 9 2022 16:40

Bs Nguyễn Ngọc Tân -

I/ Tổng quan:

U dây thính kinh số VIII (u bao dây thính kinh tiền đình) là mô tủy u ngoài trọc, thường lành tính, khu trú ở vùng góc cầu tiểu não. Tỷ lệ mắc mô u dây VIII theo nghiên cứu của Welling và cộng sự là 1/20.000 người. Loại u này chiếm khoảng 6% tổng số u não và 80% u vùng góc cầu tiểu não. U thính kinh tiền đình chậm, theo Paldor và cộng sự thì tốc độ phát triển trung bình khoảng 0,99 - 1,11 mm/năm, tuy nhiên tốc độ này có thể nhanh hơn đặc biệt trên những u có đường nang hoặc xuất huyết trong u. Do tốc độ phát triển chậm cùng với sự bù trừ của các thùy nên những triệu chứng ban đầu của u dây thính kinh số VIII thường dễ bỏ sót.

U dây thính kinh số VIII thường bắt nguồn từ lớp màng tai trong. Có 4 thành phần đi qua lớp màng tai trong, bao gồm: thính kinh tiền đình trên (SVN), thính kinh tiền đình dưới (IVN), thính kinh ốc tai (CN) và thính kinh mặt (FN). Đa số các trường hợp u dây VIII bắt nguồn từ thính kinh tiền đình trên và thính kinh tiền đình dưới, từ đây u phát triển ra góc cầu tiểu não (hình 1). Các khiếm khuyết dây VIII lớn, nó có thể gây chèn ép thân não hoặc tiểu não và đôi khi có thể lan rộng lên hố sau gây ảnh hưởng thóp đờn lớn.



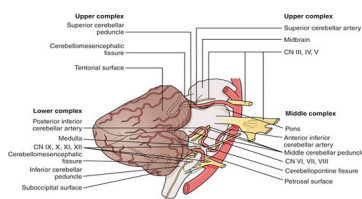

[Xem tiếp tại đây](#)