

### BS Phan Tũn Kĩt –

U th̃ c̃ nh (Carotid body tumor) là u m̃ ch lành tính phát trĩn t̃ các t̃ bào c̃n h̃ ch th̃ c̃ nh. U ñ m t̃i ṽ trí chia đ̃ng m̃ ch c̃ nh ṽi hình ̃ nh đ̃c tr̃ng là làm r̃ng ch̃ chia đ̃ng m̃ ch c̃ nh trong và c̃ nh ngoài. U th̃ c̃ nh là lõi u c̃n h̃ ch th̃ ̃ng g̃p nh̃ t̃ ṽng đ̃u c̃ (khõng 60-70%), g̃p ̃ tũi 40-50 và có khuynh h̃ ̃ng g̃p nhĩu h̃n ̃ nh̃ nh̃ ng u c̃n h̃ ch khác ̃ ṽng này. Khõng 10% các tr̃ng h̃p u g̃p ̃ c̃ hai bên.

### Đ̃c đ̃m lâm sàng

U th̃ c̃ nh có bĩu hĩn lâm sàng là m̃t kh̃i tròn ̃ c̃ phát trĩn ch̃m. Kh̃i th̃ ̃ng ñm tr̃ c̃ c̃ ̃ c̃ đ̃n chũm, g̃n góc hàm và ngang m̃c x̃ ̃ng móng. Đ̃c đ̃m đ̃n hình, u có th̃ di chuỹn sang bên nh̃ng không di chuỹn đ̃c lên xũng do ṽ trí ñm trong bao c̃ nh.

Các dây th̃n kinh s̃ ch̃y trong bao c̃ nh có th̃ b̃ ̃ nh h̃ ̃ng (thĩt h̃u, lang thang, ph̃ và h̃ thĩt) có th̃ b̃ ̃ nh h̃ ̃ng, đi kèm ṽi các trĩu ch̃ng có liên quan.

Nh̃ng kh̃i u này có th̃ t̃ng h̃p và tĩt ra catecholamine, m̃c dù ít ph̃ bĩn h̃n so ṽi u tuỹn th̃ ̃ng th̃n (pheochromocytomas)



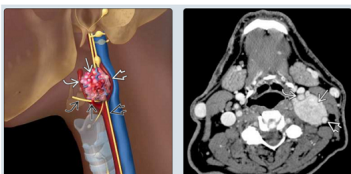

Hình 1: (Trái) U tại vị trí chia đôi động mạch cảnh được nuôi từ động mạch hầu lãn. (Phải) Hình CT có tương phản, u nằm thuộc mạch, đồng nhất.

[Xem tĩp t̃i đ̃y](#)