Bs Nguyễn Xuân Vĩnh - Ngoại TH

ĐÁI T VÁI N ĐÊ

Tắc ruột sau mô (TRSM) là một bệnh cấp cứu thường gặp mà cho đến nay, vẫn là vấn đề nan giải trong ngoại khoa. Điều trị TRSM kinh điển là mổ mổ cho những trường hợp mà điều trị bảo tồn không khả thi hoặc những trường hợp có dấu hiệu nguy ý tắc ruột kèm u thắt ngực t.

Mổ mổ trong TRSM đơn giản cho những trường hợp có dính ít hoặc có một dây dính, nhưng thường là phức tạp, và nguy cơ càng mô tắc ruột về sau càng nhiều.



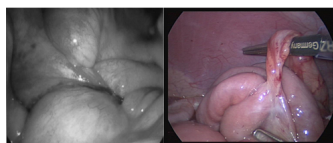

Hình ảnh Tắc Ruột Do Dây Chằng và Do Dính

[Xem toàn văn tại đây](#)