Bs Lê Nhứt Nam -

I. TƯỜNG QUAN:

Nút phôi độn đc là một khối tñn thñng ð phñi có đñng kính đñi 3cm, giñi hñn tñng đñi rõ, không kèm hñch, không gây xñp phñi, đa phñn là lành tính. Suñt đñ phát hiñn đñi vñi các đñi tñng không có nguy cñ bñnh phñi hay ác tính thì (đñi 0,2% trên Xquang ngñc thñng, 13% trên CT scan phñi). Còn đñi vñi các đñi tñng nguy cñ bñnh phñi hay bñnh ác tính thì suñt đñ phát hiñn cao hñn (9% trên Xquang ngñc thñng, 33% trên CT scan phñi). Vai trò chñn đoán và theo dõi đñ đñnh hñng xñ trí nñt phñi đñn đñc phñ thuñc rñt nhiñu vào xét nghiñm hình ðnh: Xquang ngñc thñng, CT scan phñi, PET-CT ... Vñn đñ đáng bñn tâm, nñt phñi đñn đñc cñn phñi đññc chñn đoán và xñ trí sñm nñu nhñ đó là tñn thñng ác tính. Vì thñ, viñc đñt ra vñn đñ theo dõi / quñn lý nñt phñi đñn đñc là mñt viñc hñt sñc thiñt yñu.



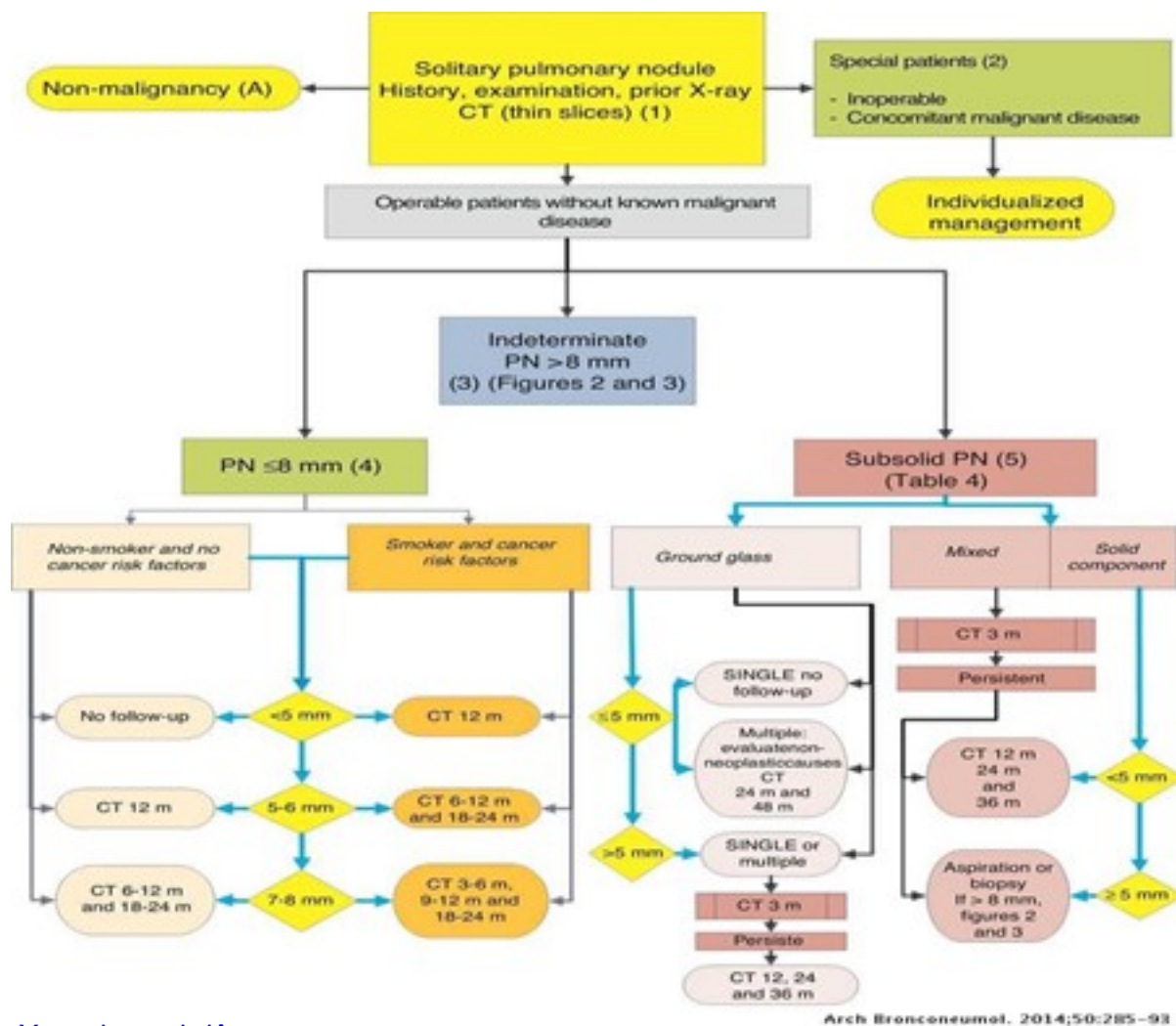

[Xem tiếp tại đây](#)