1. Tình huống trong tế bào gai, ý nghĩa không xác định: Atypical squamous cell undetermined significance (ASC- US)



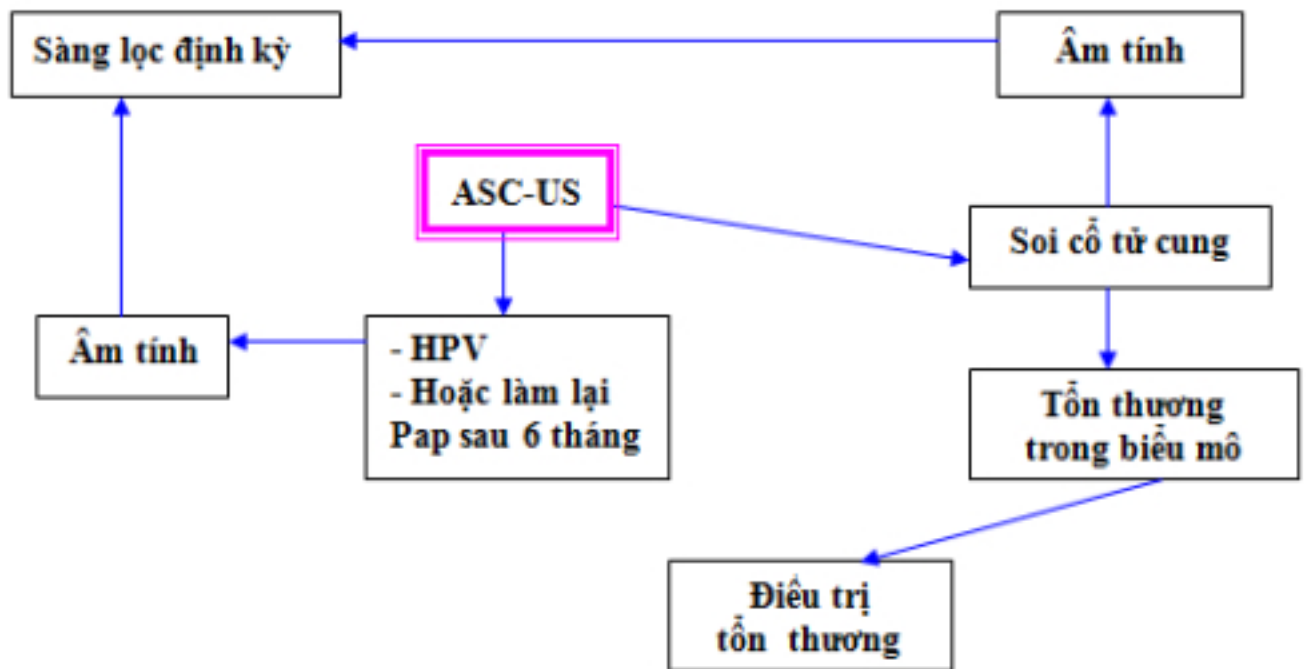

2. Tình huống trong tế bào gai ý nghĩa không xác định, không loại trừ HSIL: Atypical squamous cells of undetermined significance cannot exclude Low-grade squamous intraepithelial lesion de HSIL (ASC- H)



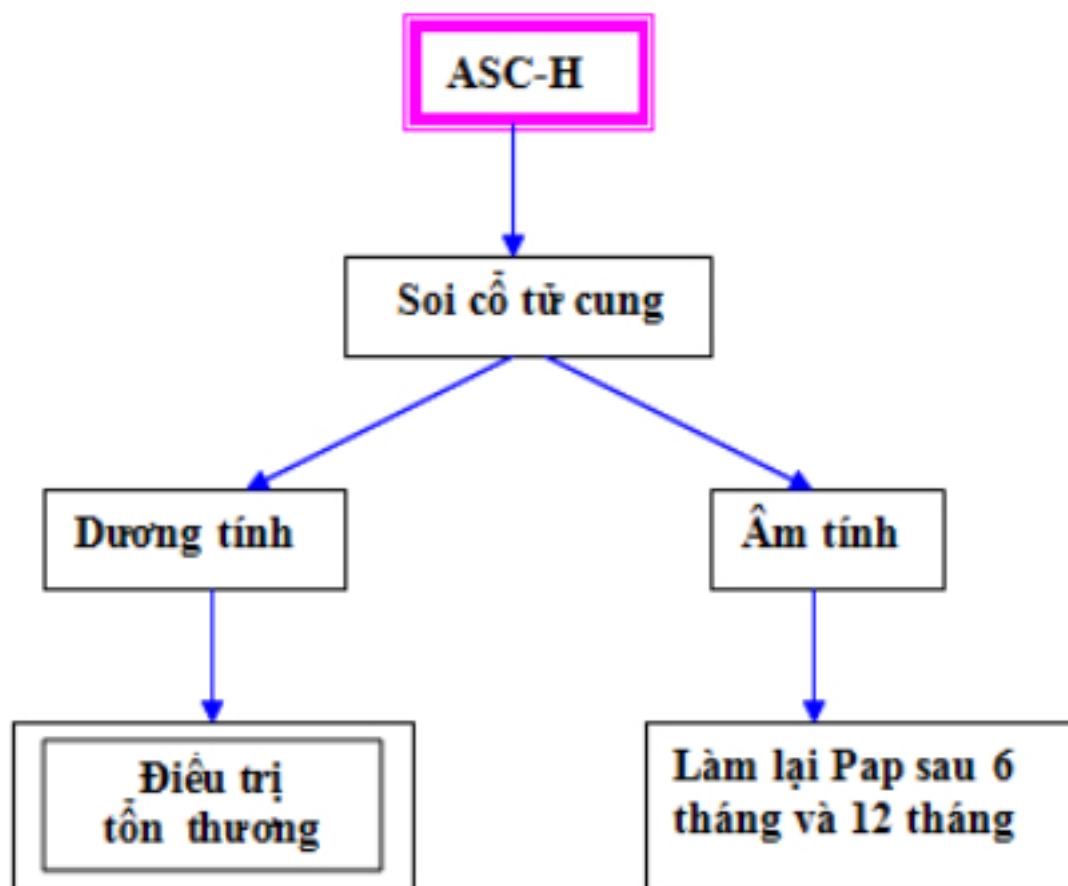

3. Tình trạng trong biểu mô gai độ thấp: Low-grade squamous intraepithelial lesion (LSIL)



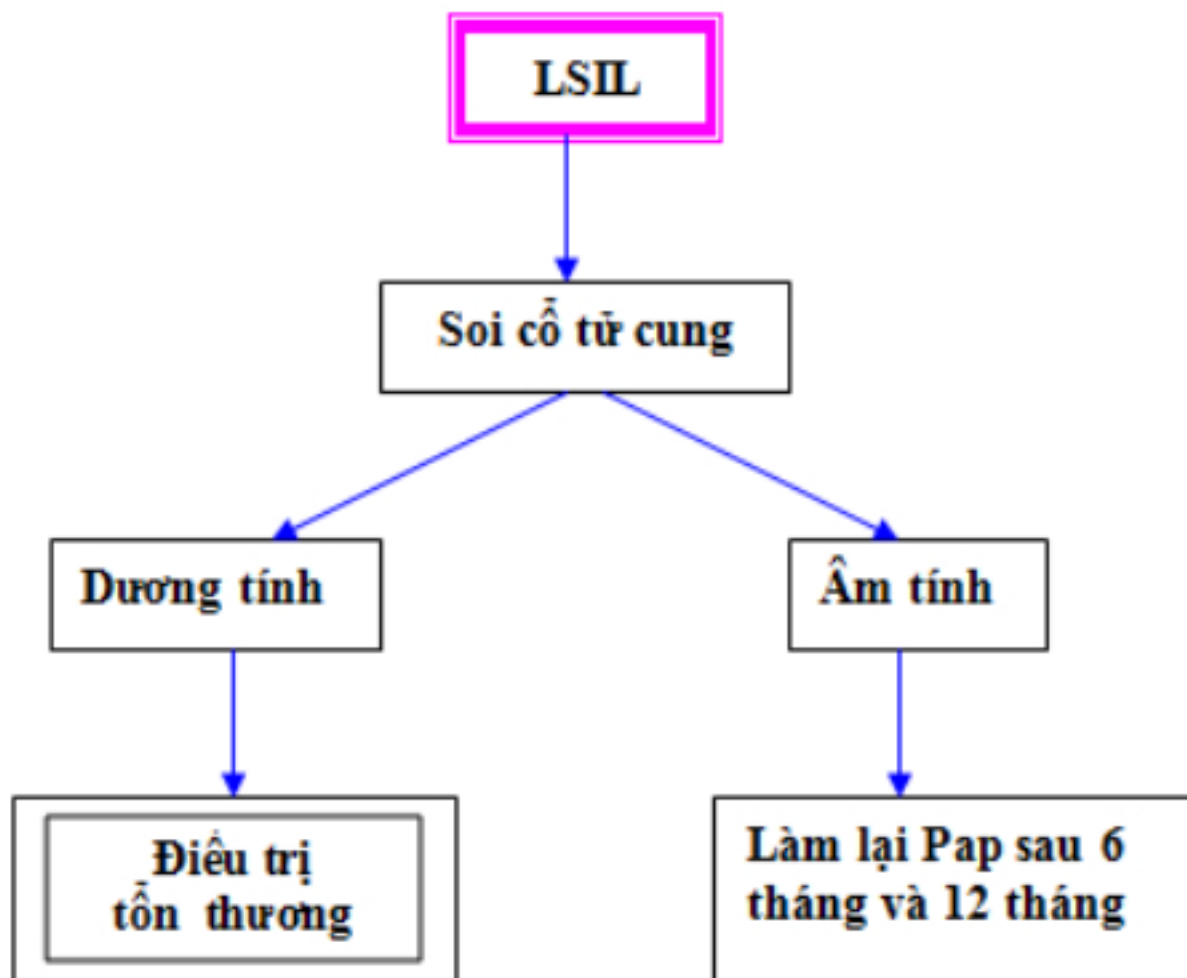

4. Tình trạng trong biểu mô gai độ cao: High-grade squamous intraepithelial lesion (LSIL)



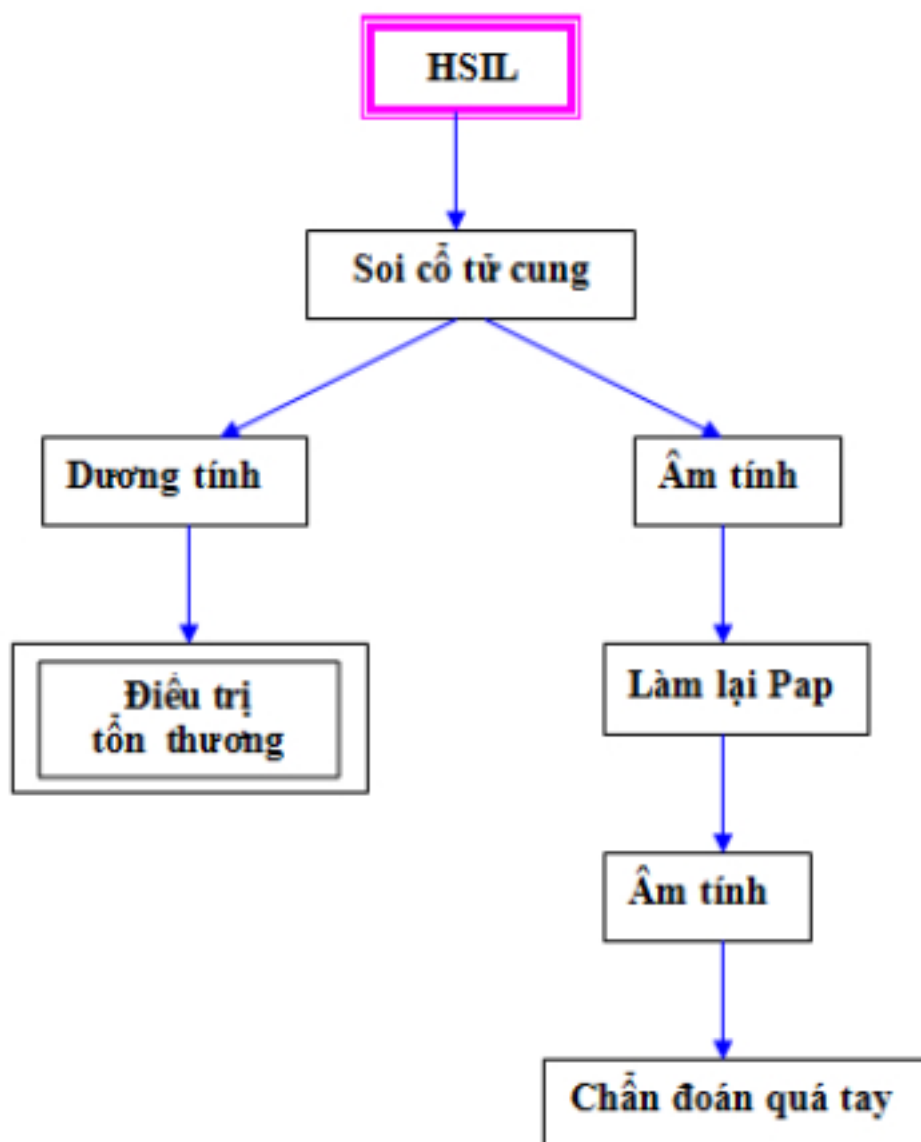

5. Tình hình trong biểu mô gai độ cao ở phụ nữ mang thai HSIL in pregnant women



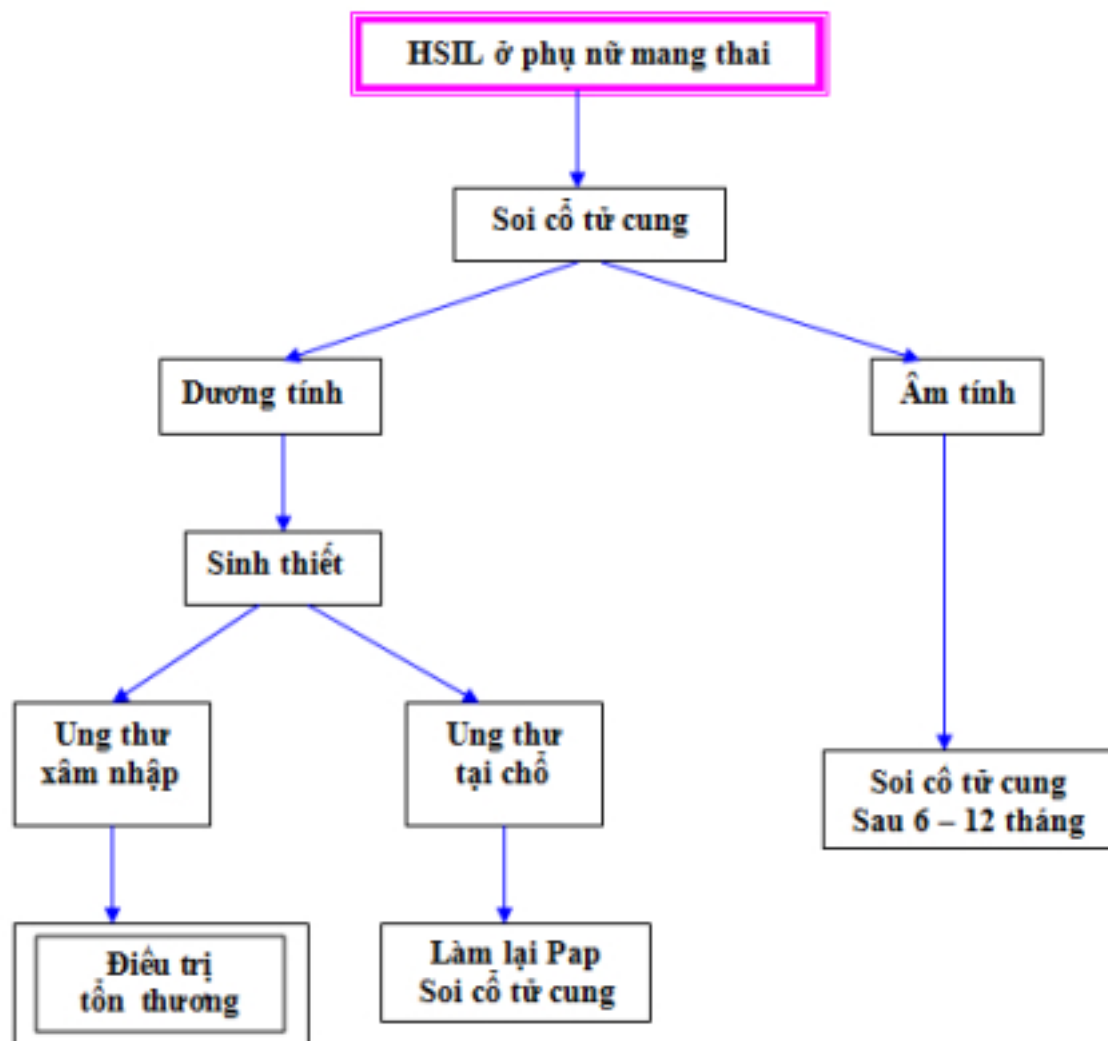

6th Edition of the Bethesda System, which does not define the term: Atypical endocervical cells not



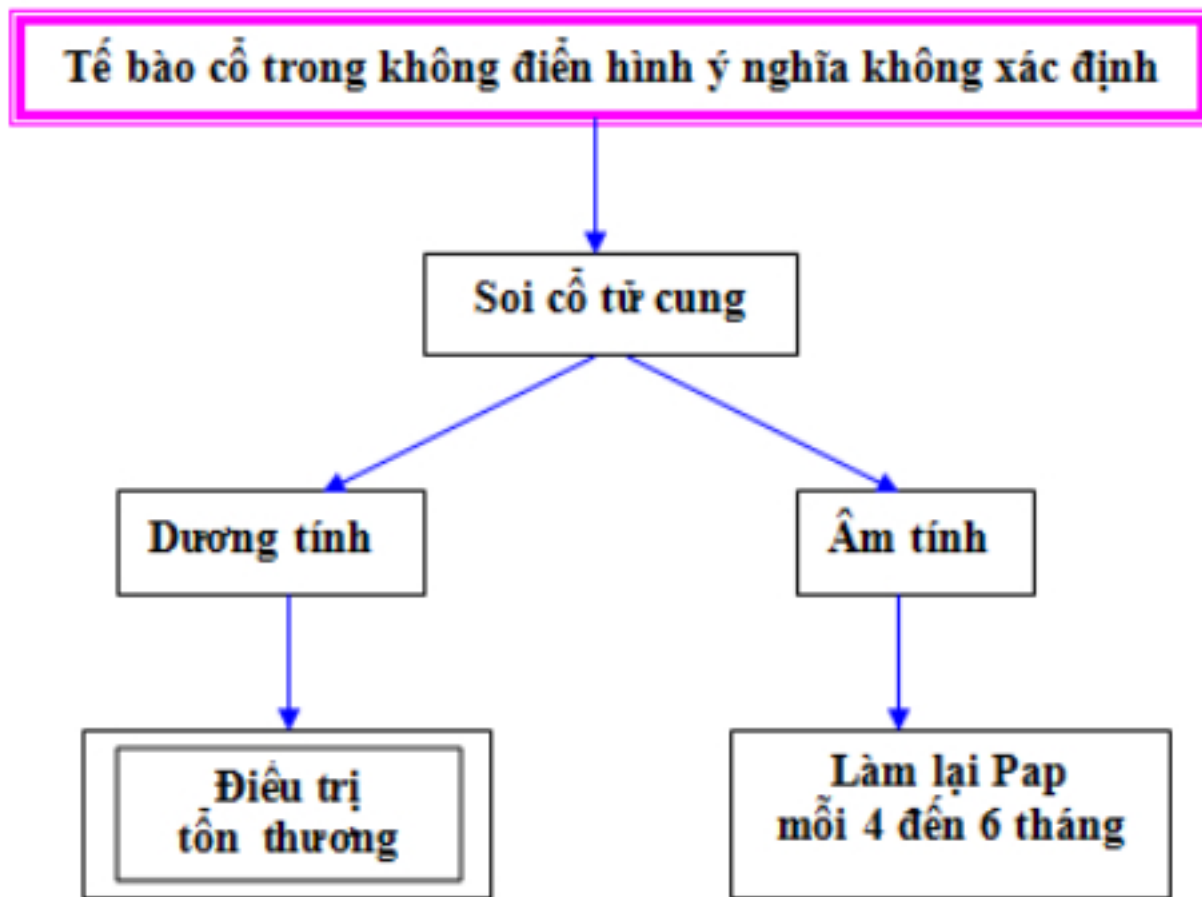

Tế bào cổ trong không điển hình ý nghĩa không xác định bao gồm carcinoma tuyến tính ch: Atypical squamous cells of undetermined significance, including carcinoma in situ

