Bs Trần Quốc Bảo - Khoa Nội tim mạch

Can thiệp tẹn thẹnng phân nhánh luôn là thách thức trong can thiệp đẹnng mạch vành, nó gẹn liẹn với tăng thời gian can thiệp, tăng chi phí, tỉ lệ tái hẹp cao, thậm chí gây nhồi máu cơ tim do tắc nhánh bên. Gần đây, kỹ thuật ballooning nhánh bên bóng (jailed balloon technique) đã cho thấy nhẹnng ết quả đẹnng trong khẹn năng ballooning nhánh bên, thời gian cũng nhẹn chi phí trong can thiệp tẹn thẹnng phân nhánh. Sau đây là các bước trong kỹ thuật này:



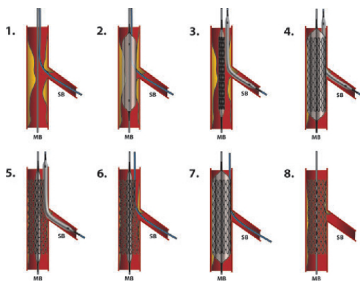

Bước 1: lái wire vào cẹn nhánh chính và nhánh bên

Bước 2: nong bóng tẹn thẹnng nhánh chính

Bước 3: đưa stent vào tẹn thẹnng nhánh chính, sau đó đưa bóng nhẹn thẹnng 1.5-2.0mm vào tẹn thẹnng nhánh bên, đưa gẹn bóng cẹn nhánh bên có thể ballooning hoặc thò vào 2mm so với đưa gẹn stent nhánh chính

Bước 4: lên stent nhánh chính với áp lực vẹn a đẹn (nominal pressure) rồi xì bóng

Bước 5: lên bóng nhánh bên với áp lực thấp (< 6atm)

Bức 6: rút bóng nhánh bên

Bức 7: lên lại bóng nhánh chính với áp lực cao hơn để chèn lại phần stent nhánh chính bị biến dạng do lên bóng nhánh bên. POT là đoạn gần nhánh chính nối u cầu



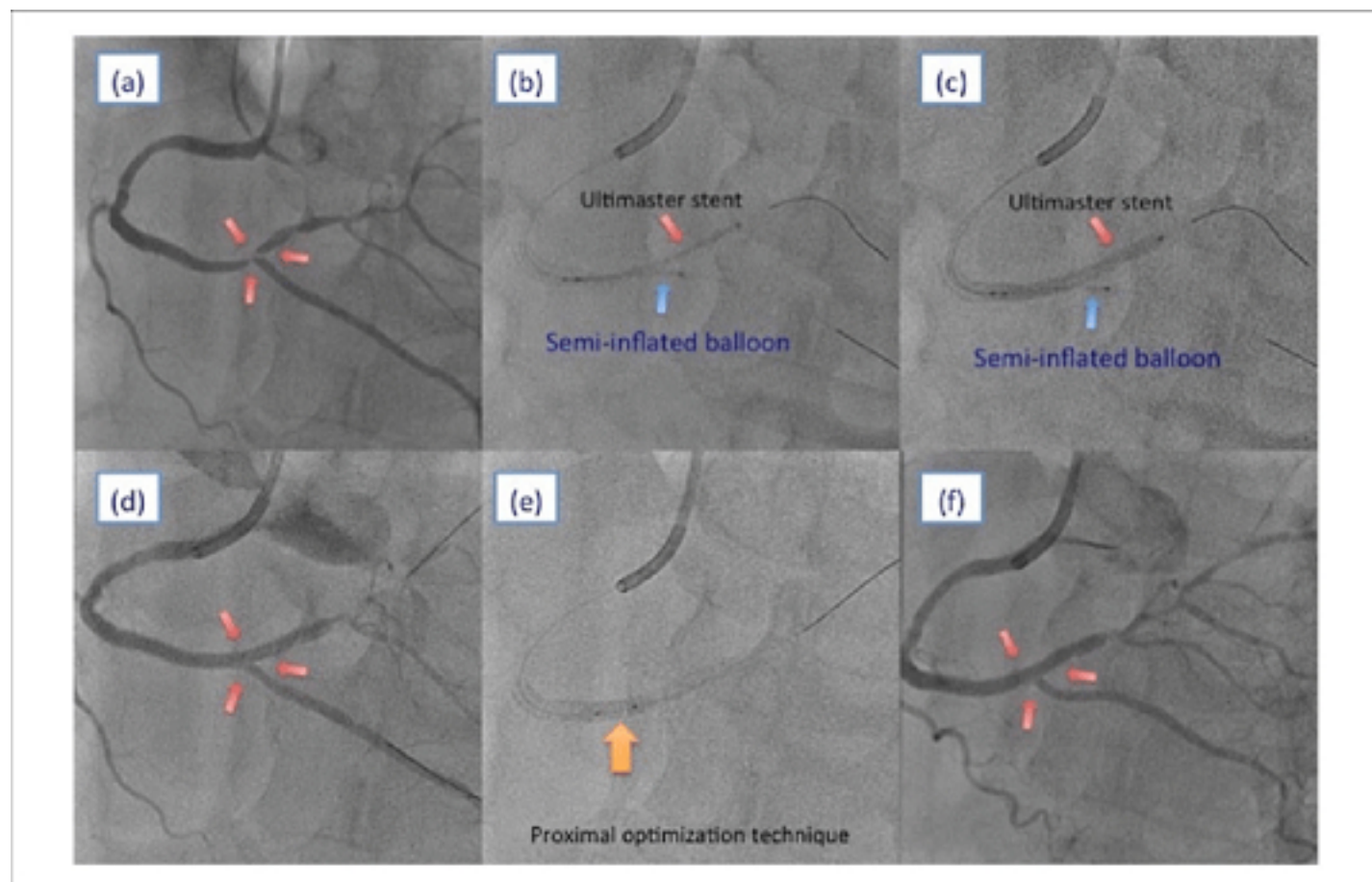

Ca lâm sàng minh họa: tụy nang RCA medina 1.1.1, và kết quả sau can thiệp

Table 4. Immediate Procedural and Clinical Outcomes

	n = 102 lesions
TIMI 3 flow after procedure	
Main branch	102 (100)
Side branch	101 (99)
Periprocedural MI	1 (1)
Coronary edge dissection	4 (4)
Side branch loss	1 (1)
Recross side branch	9 (9)
Side branch stenting	2 (2)
Rescue kissing balloon	7 (7)
Jailed-balloon or wire entrapment	0 (0)
Jailed-balloon rupture	0 (0)

	No JBT (n = 311 patients, 326 lesions)	JBT (n = 95 patients, 98 lesions)	p-value
Periprocedural MI	36 (12)	1 (1)	0.0008
Side Branch Loss	110 (34)	11 (11)	< 0.0001
Permanent	26 (8)	1 (1)	0.04
Temporary	84 (26)	10 (10)	0.002

Đang chờ kiểm tra nội dung bài báo để đăng tải. Vui lòng chờ đợi thông tin tiếp theo.

Khi thu thập ở vị trí nhánh bên bên bóng trong can thiệp tại vị trí phân nhánh để ng mạch vành (jailed balloon)

Vị trí bệnh nhân

Thứ ba, 05 Tháng 6 2018 20:36 -



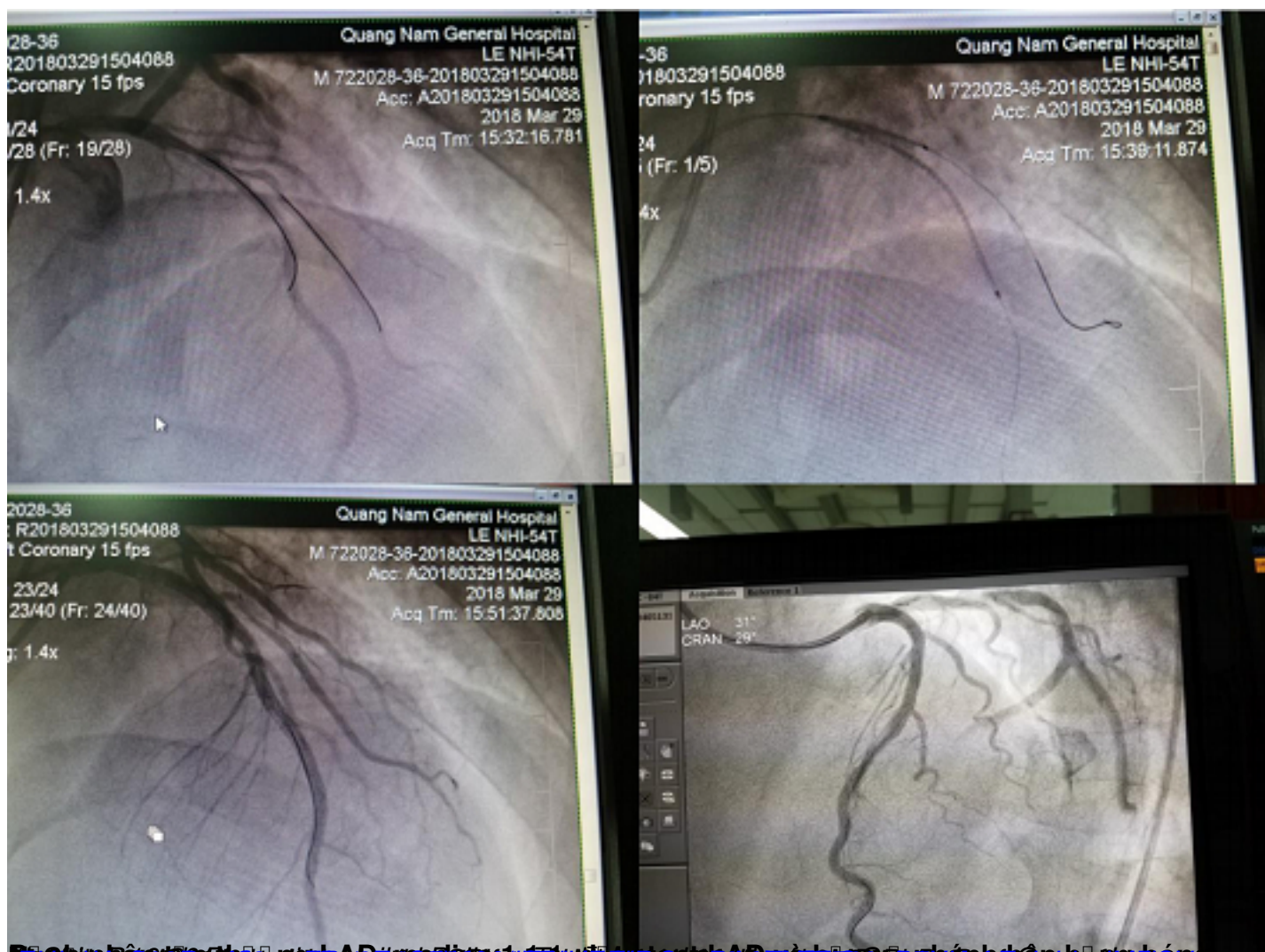

[Downloaded from \[http://www.vjg.ir\]\(#\) by \[Dr. Amirhossein Ghazvini\]\(#\) on \[05/06/2018\]\(#\) at \[15:37:08\]\(#\).
For personal use only. All rights reserved. No part of this publication may be reproduced, stored in a retrieval system, or transmitted, in any form or by any means, electronic, mechanical, photocopying, recording, or by any information storage or retrieval system, without permission in writing from the publisher.](#)