

U răng

Viết bởi Biên tập viên

Thứ bảy, 09 Tháng 9 2017 19:13 -

BS. CK1. Nguyễn Minh Đức- Khoa Răng Hàm Mũi

Là một hamartoma nguồn gốc do răng, trong đó gồm có 2 tế bào biểu mô và trung mô biệt hóa hoàn toàn với men và ngà nên có vị trí bất thường

Phân loại:

U răng hỗn hợp: u răng hỗn hợp gồm tập hợp những cấu trúc giống như răng như, rìa rìa.
Mô răng trong u răng hỗn hợp thường là răng bình thường

U răng phức hợp: là một mô răng hoàn toàn không có tế bào với men, ngà và xê măng sắp xếp lộn xộn.



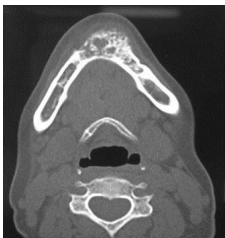

[Xem tiếp tại đây](#)