

Phẫu thuật sỏi niệu quản nội soi sau phúc mạc 2 trocar: báo cáo 1 trường hợp

Vị t b i Biên t p viên

Th sáu, 18 Tháng 7 2014 09:26 - L n c p nh t cu i Th sáu, 18 Tháng 7 2014 09:53

Bs Th y Châu Quý - Khoa Ngo i TH

Khoang sau phúc mạc là khoang o không có ranh gi i rõ ràng, đ bóc tách khoang này chúng tôi dùng khí b m CO2 và đèn n i soi scope bóc phúc mạc thành sau đ b c l niệu quản cũng nh các t ng sau phúc mạc.

Khoa Ngo i t ng h p tri n khai m n i soi sau phúc mạc 2 trocar vào năm 2011.

N i soi sau phúc mạc nh c t ch m nang th n,s i niệu quản...và d n d n s tri n khai c t u sau phúc mạc,u tuy n th ng th n,c t th n,t o hình khúc n i b th n...



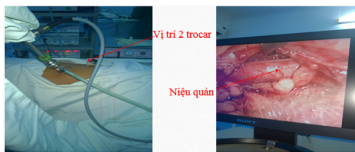

M i các b n [xem toàn văn t i đây](#)