

Khoa HSTC - CĐ

Ben nhan nam 88 tuoi, tien so khoe mo nh.

Ngày 16/3 ben nhan xut hien te bì, liet hai chi dai, không có ri lon co tròn. Ben nhan vào ben nh vien đa phong, khám thuy liet mom ti chi, co loc chi trên 3/3, chi dai 2/5, giom phon xo gân xong, dach não tiy protein 0,69, bech cou DNT 40 TB/mm³. Tình trong lúc vào khoa Hoi soc tích coc: ben nhan tinh, thu khí phòng, tin so thu 20 lon/p, SPO₂ 95%, khí máu pH 7.45, PaO₂ 56 (khí phòng), PaCO₂ 32, HCO₃ 22liet mom ti chi, không có ri lon co tròn, Huyot áp 170/90 mmHg, tim đau 90 lon/phút, ProBNP 45,47, Troponin T 0,01. Chon đoán: Hoi chong Guillain Barre.

Điu tro: thay huyot ting lon 1 voi 2500 ml plasma tii đong lon không xoy ra bien chong.

16h ngày 23/03/2017 ben nhan tinh, thu oxy mask, huyot áp 150/80 mmHg, moch 117 lon/phút, Spo₂ 96%

Sốc phản vệ hai pha



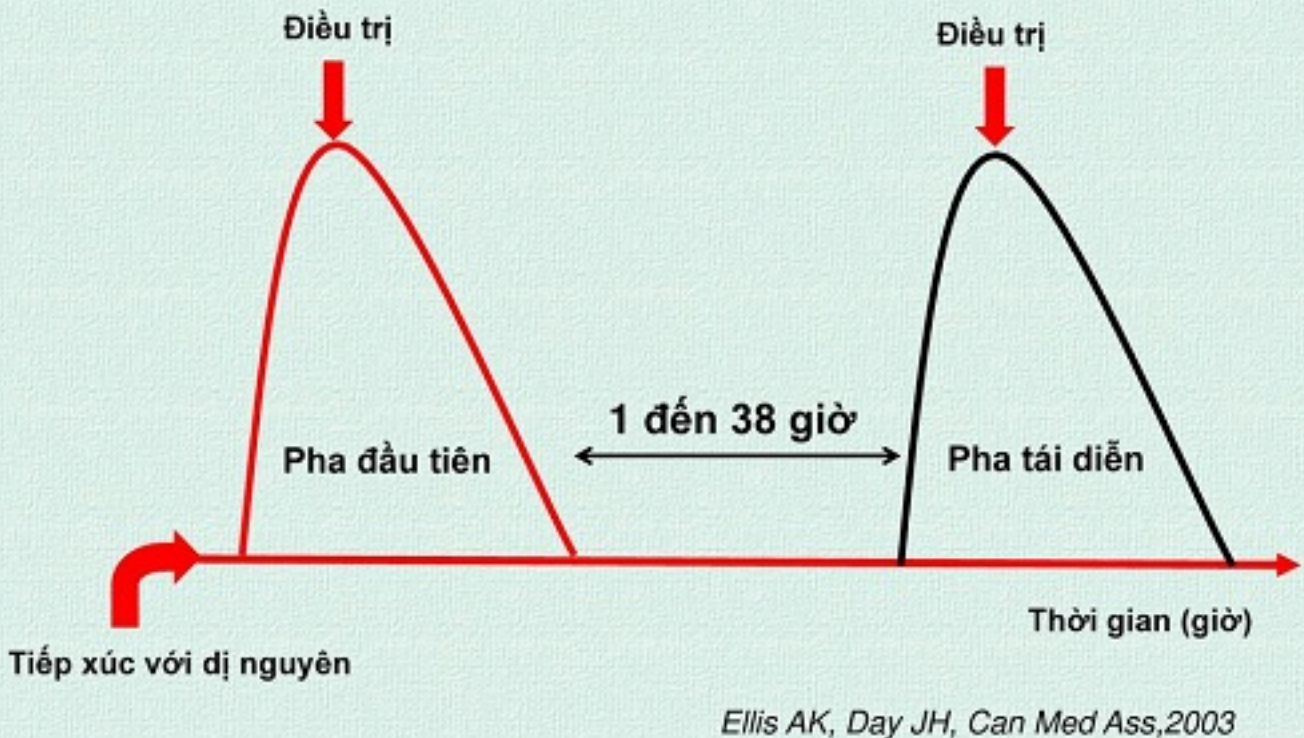

Phác đồ cấp cứu ban đầu phản vệ của khoa Hồi sức tích cực bệnh viện Bạch Mai



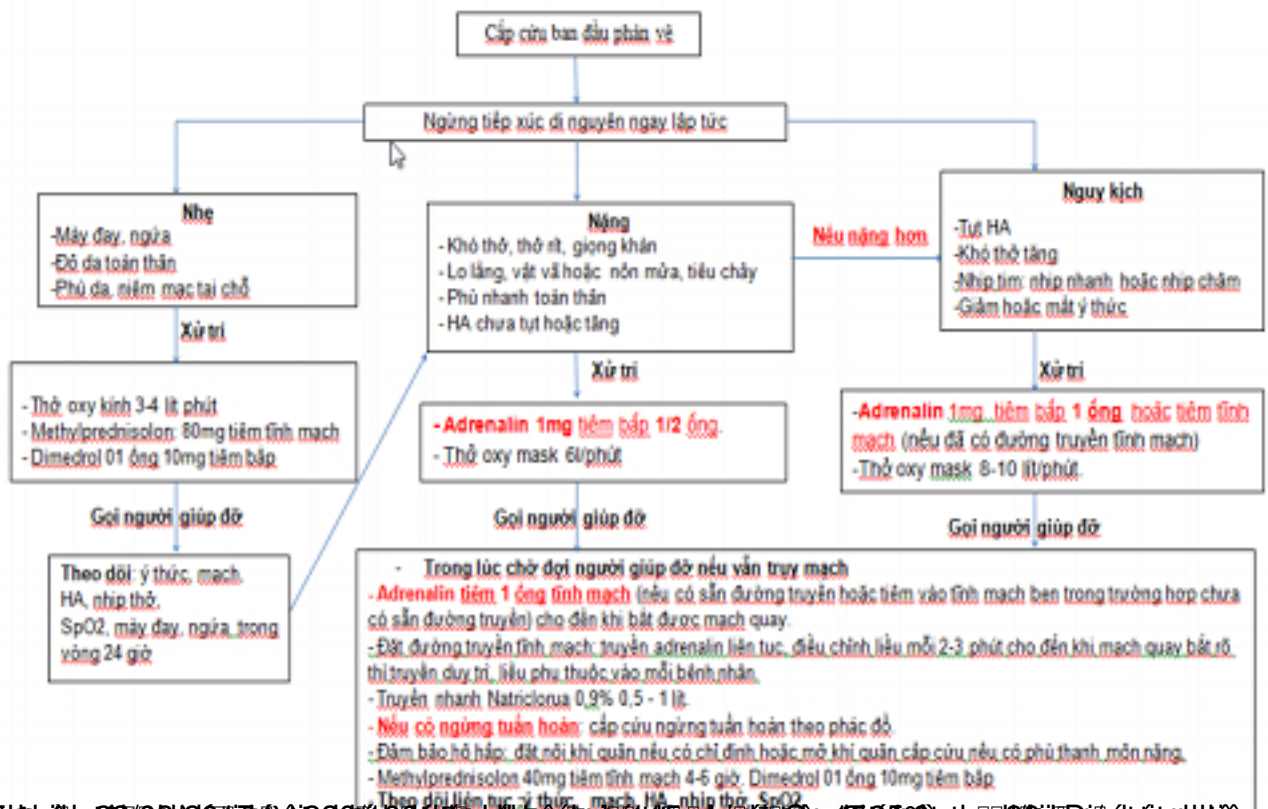

Nhân m�t tr��ng h�p t�ng huy�t �p trong ph�n v�

Vi�t b�i Bi�n t�p vi�n

Th� ba, 13 Th�ng 3 2018 08:17 - L�n c�p nh�t cu�i Th� ba, 13 Th�ng 3 2018 10:59

~~Th� ba, 13 Th�ng 3 2018 08:17 - L�n c�p nh�t cu�i Th� ba, 13 Th�ng 3 2018 10:59~~