

Bs CK1 Nguyỏn Xuỏn Hiỏn - Khoa GPB

1. Tỏng quỏt:

- Trỏn dỏ ch mỏt bẻn lỏỏng nhiỏ uỏ ngỏỏỏ i lỏn tuỏ i lỏ rỏt nghi ngỏ ỏc tỏnh.
- Trỏn dỏ ch liẻn quan đỏn ỏc tỏnh cỏ thỏ chỏ lỏ mỏt phỏn ỏng mỏ khỏng cỏ bỏ tỏ kỏ tỏ bào u nỏo.
- Sỏ lỏỏng tỏ bào u trong trỏỏng hỏp trỏn dỏ ch tỏi phỏt thỏỏng cao. Do đỏ, cỏn lỏp lỏỏ i nỏ u khỏng tỏm thỏ y tỏ bào u hoỏc khỏng thỏ kỏ tỏ luỏn đỏỏc.
- Trong trỏỏng hỏp trỏn dỏ ch nghi ngỏ ỏc tỏnh, nỏ u khỏng tỏm thỏ y tỏ bào ỏc tỏnh trong dỏ ch thỏ cỏn lỏm cell blocks

Cấp nhọt tủy p c n ch n đoán t bào h c d ch (tt)

Viết bởi Biên tập viên

Thứ ba, 27 Tháng 9 2016 08:08 - Lần cấp nhọt tủy cuối Thứ ba, 27 Tháng 9 2016 08:22



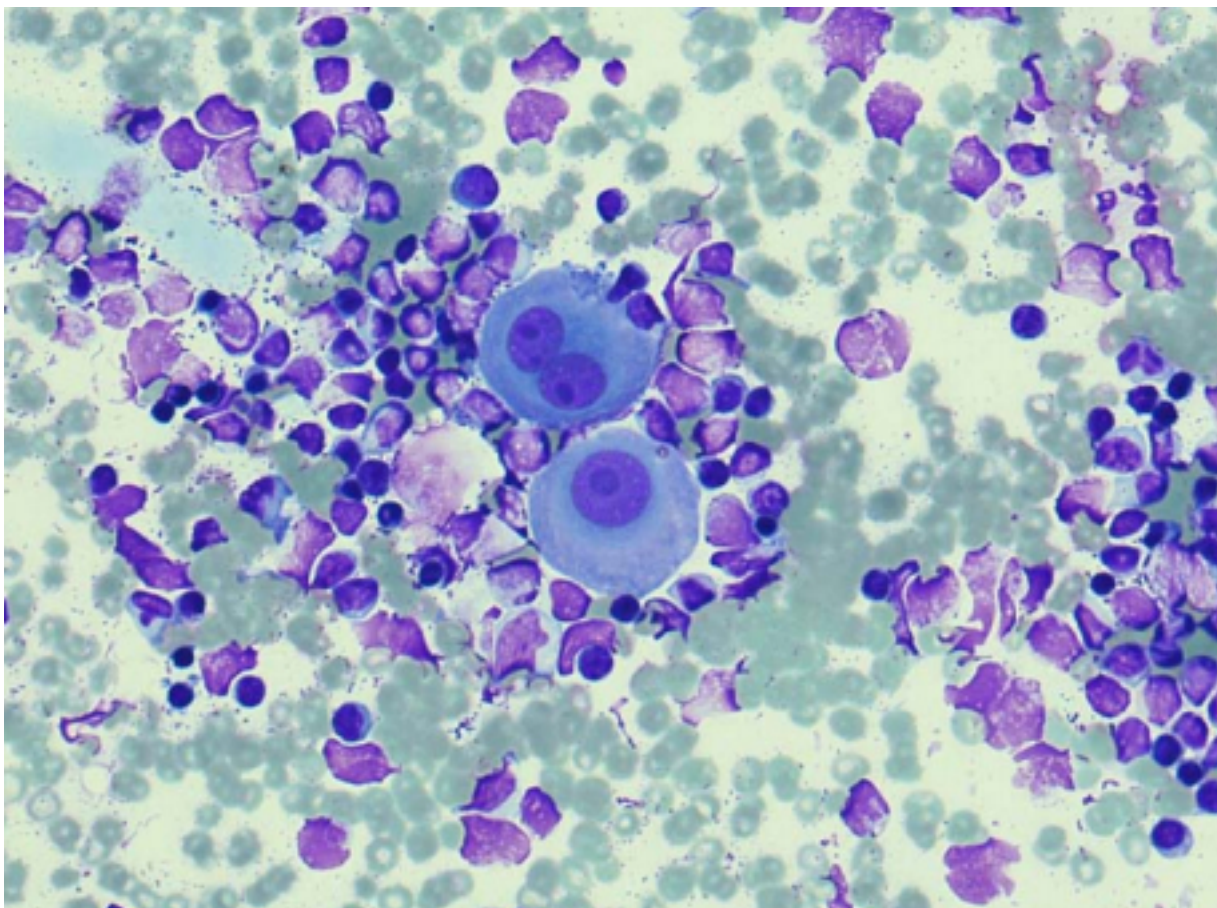

Đáp án: B. Đây là một trường hợp của bệnh bạch cầu cấp tính, không phải là bệnh bạch cầu mãn tính, không phải là bệnh bạch cầu nguyên phát, không phải là bệnh bạch cầu thứ phát.



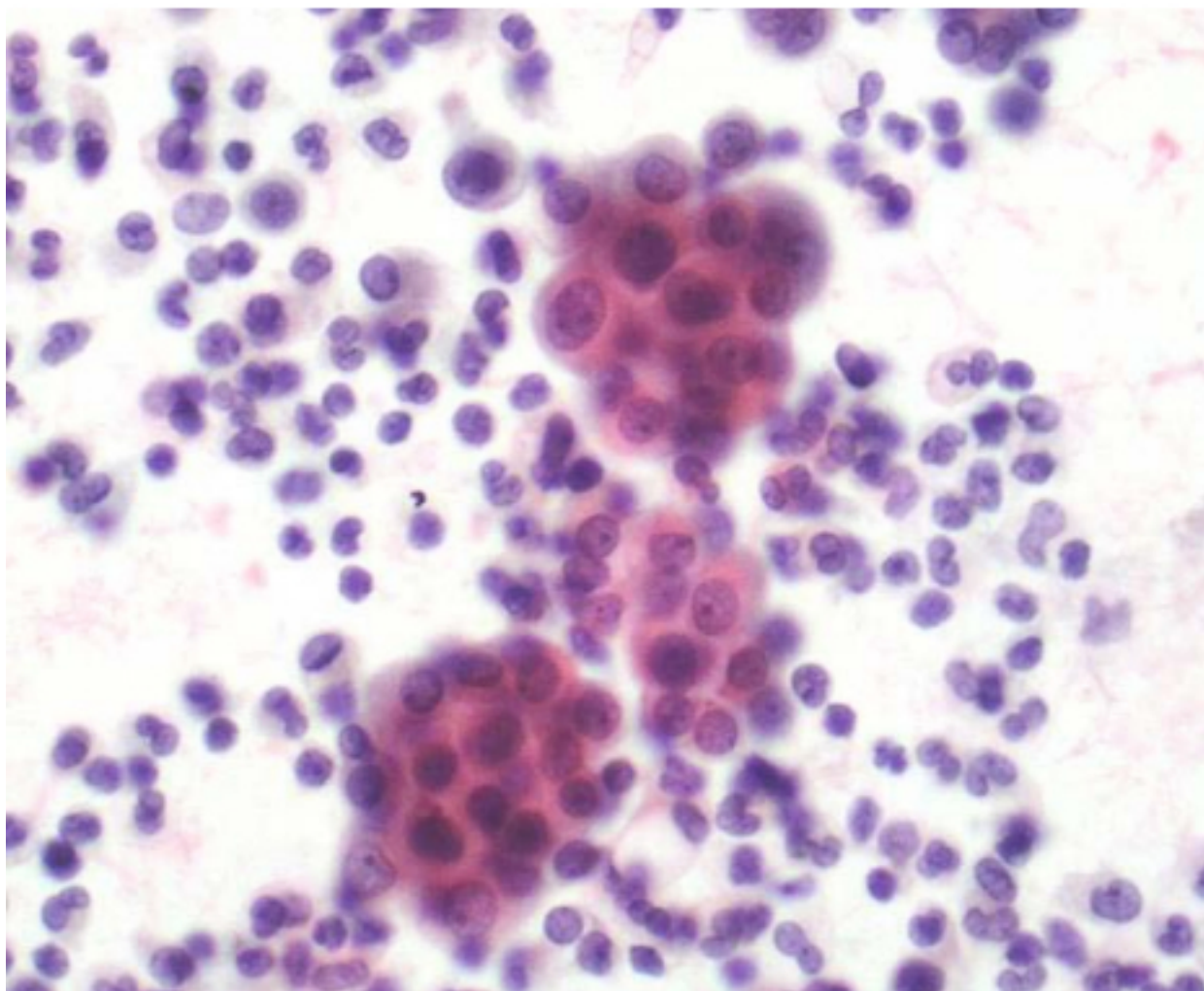

Bảo vệ tế bào trung mô. Nhân lớn và, chất nhầy m s c m n. Một nhóm nh tế bào. N n t



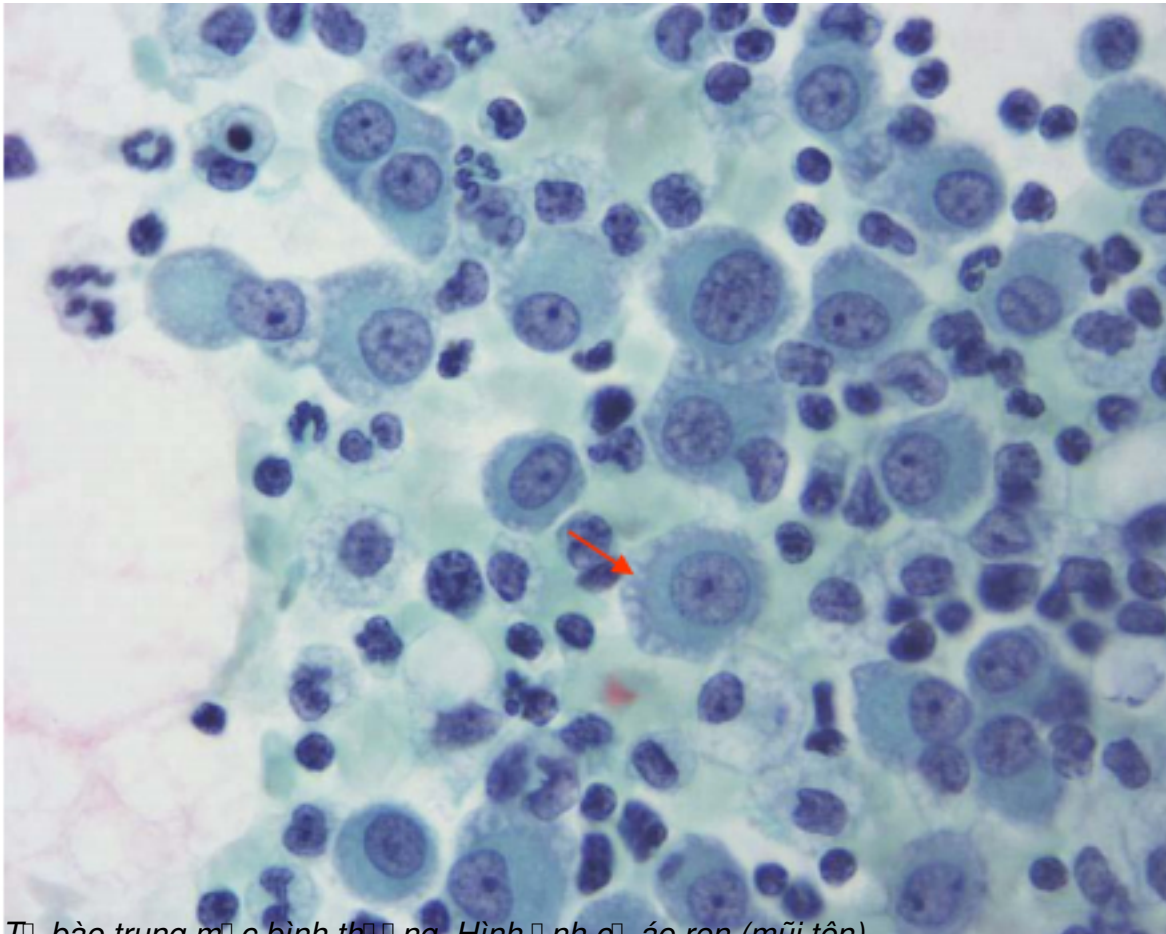

Tế bào trung mô có bình thường. Hình ảnh cơ áo ren (mũi tên)



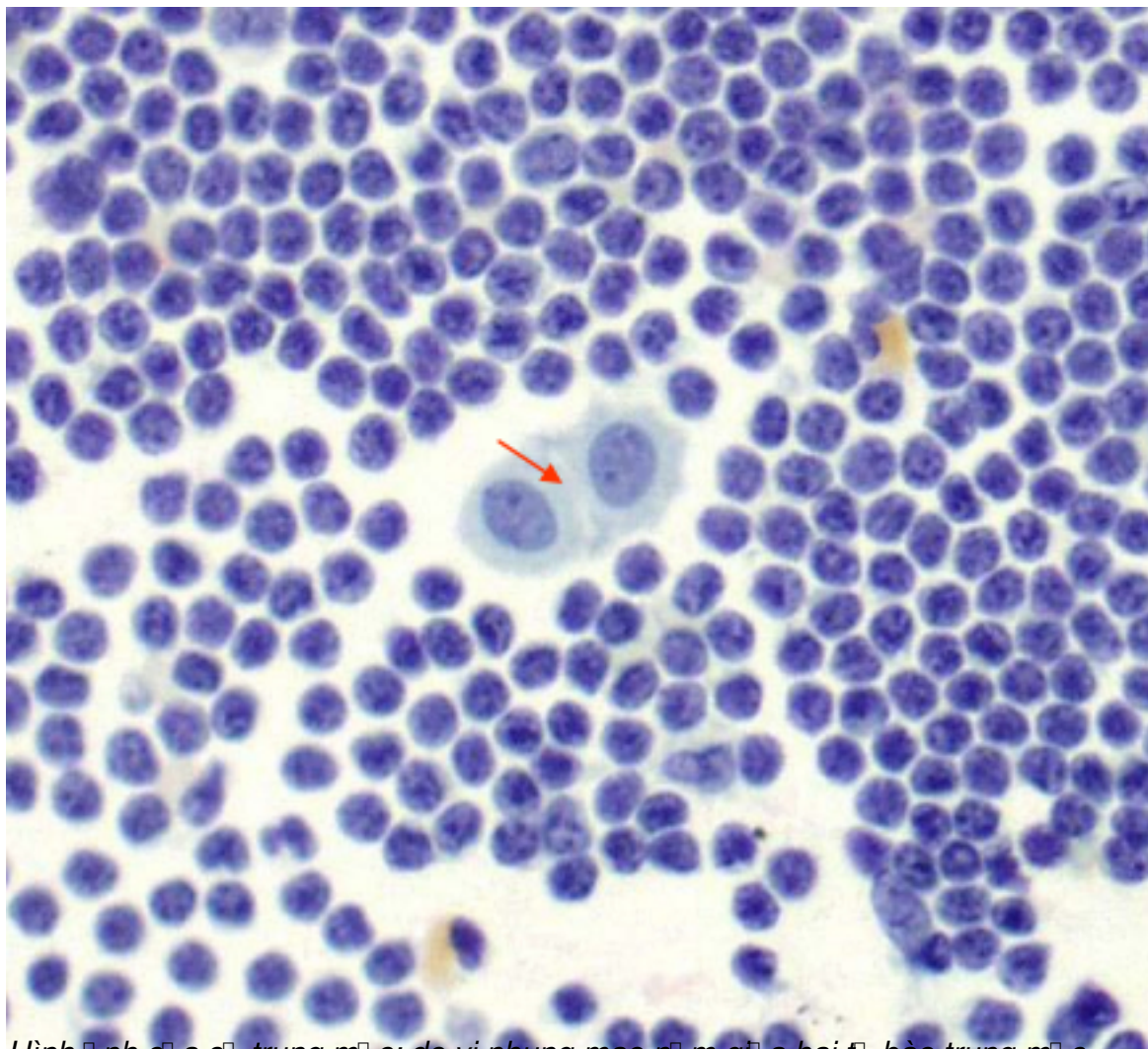

Hình ảnh của sỡ trung mắc: do vị nhúng mao nắ mắ a hai tắ bào trung mắc

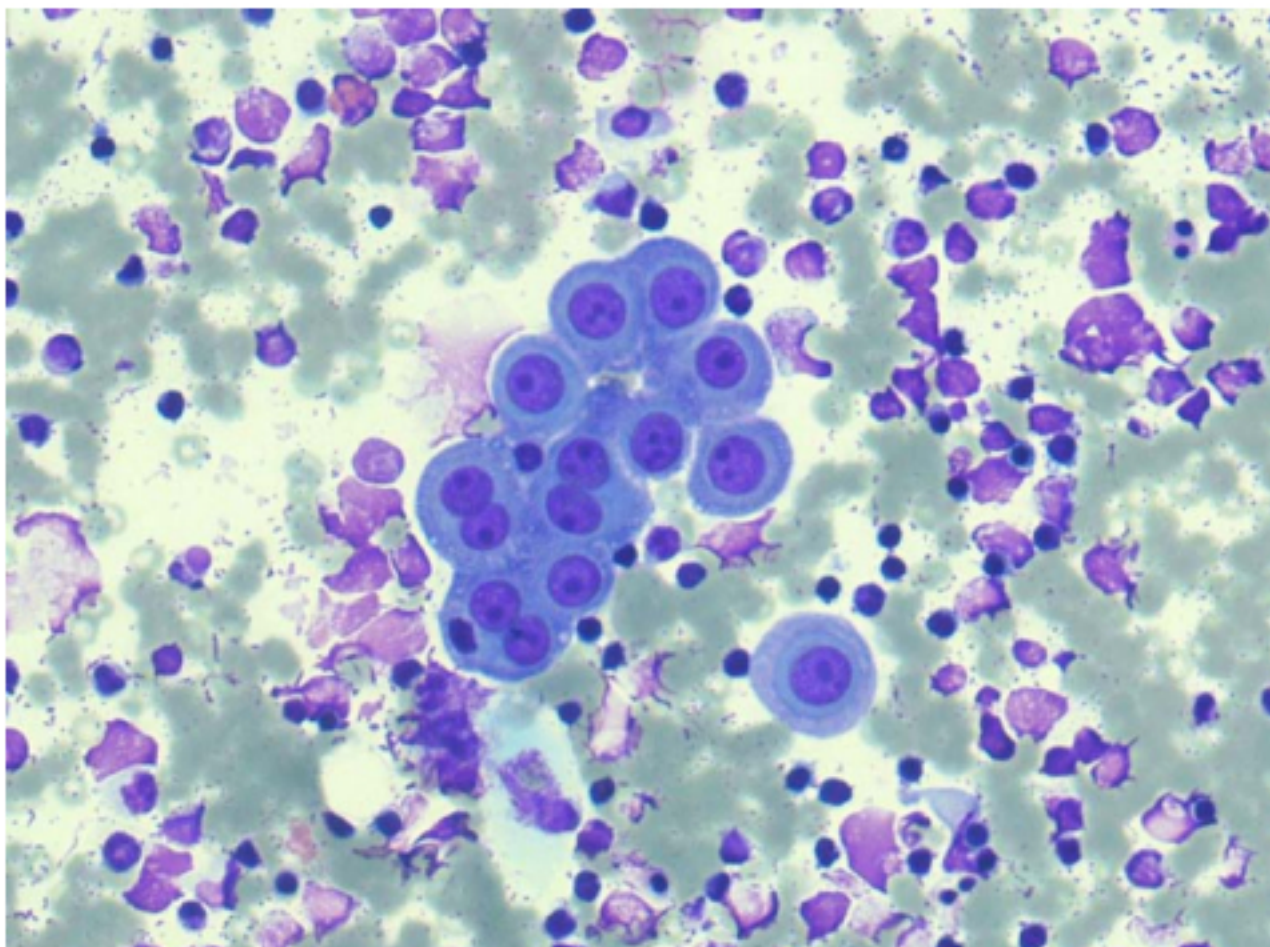

Đang tải hình ảnh. Vui lòng chờ một chút. Nếu không thể tải hình ảnh, vui lòng tải xuống hình ảnh từ máy chủ của chúng tôi. Vui lòng tải xuống hình ảnh từ máy chủ của chúng tôi.

Cấp nhọt từ p c n ch n đoán t bào h c d ch (tt)

Viết bởi Biên tập viên

Thứ ba, 27 Tháng 9 2016 08:08 - Lần cấp nhọt cuối Thứ ba, 27 Tháng 9 2016 08:22



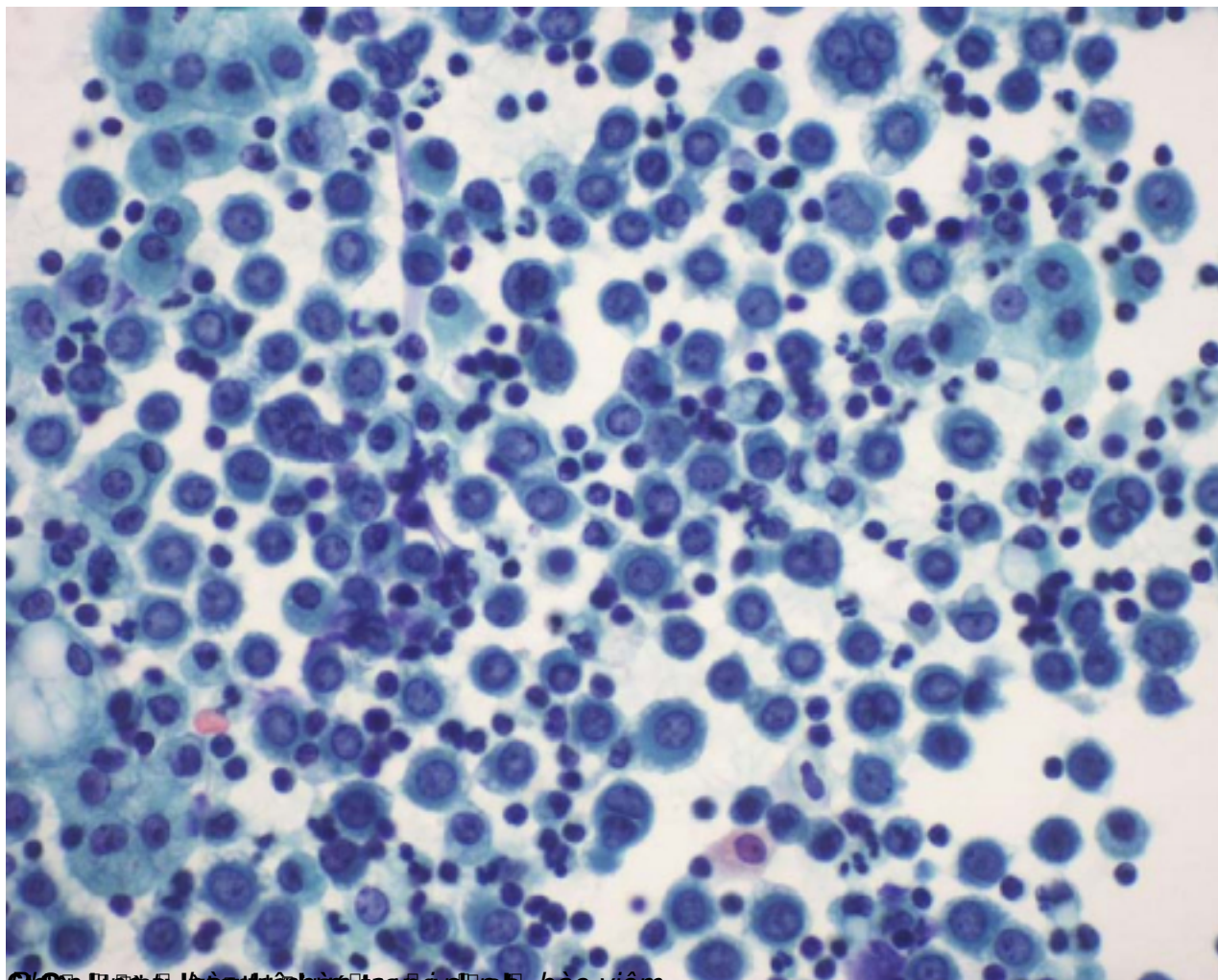

Phản ứng viêm trong ổ loét
Khu vực viêm đang phát triển